

# 华山心电图报告单

病区:体检中心

床号:

日期:2022-09-03

姓名:梅敦禧

ID 号:TJ21637729

P:108ms

QT/QTc:364/420ms

心 率:88 bpm

性别:女

住院号:

QRS:96ms

QRS电轴:+53°

临床诊断:

年龄:71岁

P-R:184ms

RV5/SV1:3.63/0.87mV



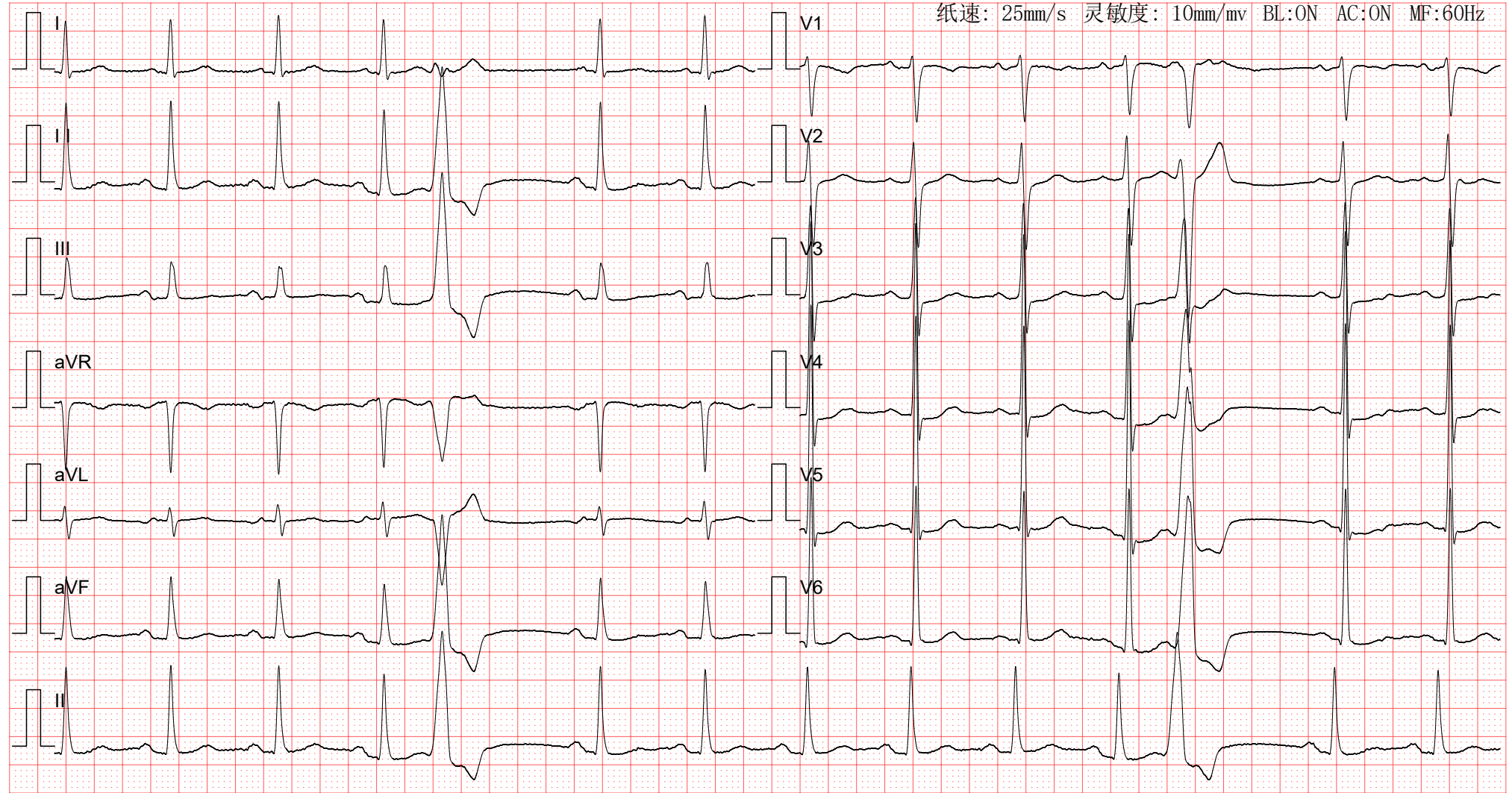

诊断提示:

- 1、窦性心律
- 2、频发室性早搏
- 3、左心室高电压

签名:王莉