

华山心电图报告单

病区:内分泌科

床号: 26

日期:2022-09-20

姓名:仲建国

ID 号:91062336

P:88ms

QT/QTc:332/346ms

心 率:65 bpm

性别:男

住院号:21867856

QRS:84ms

QRS电轴:+35°

临床诊断:垂体无功能良性肿瘤术后、

年龄:58岁

P-R:188ms

RV5/SV1:1.31/0.59mV



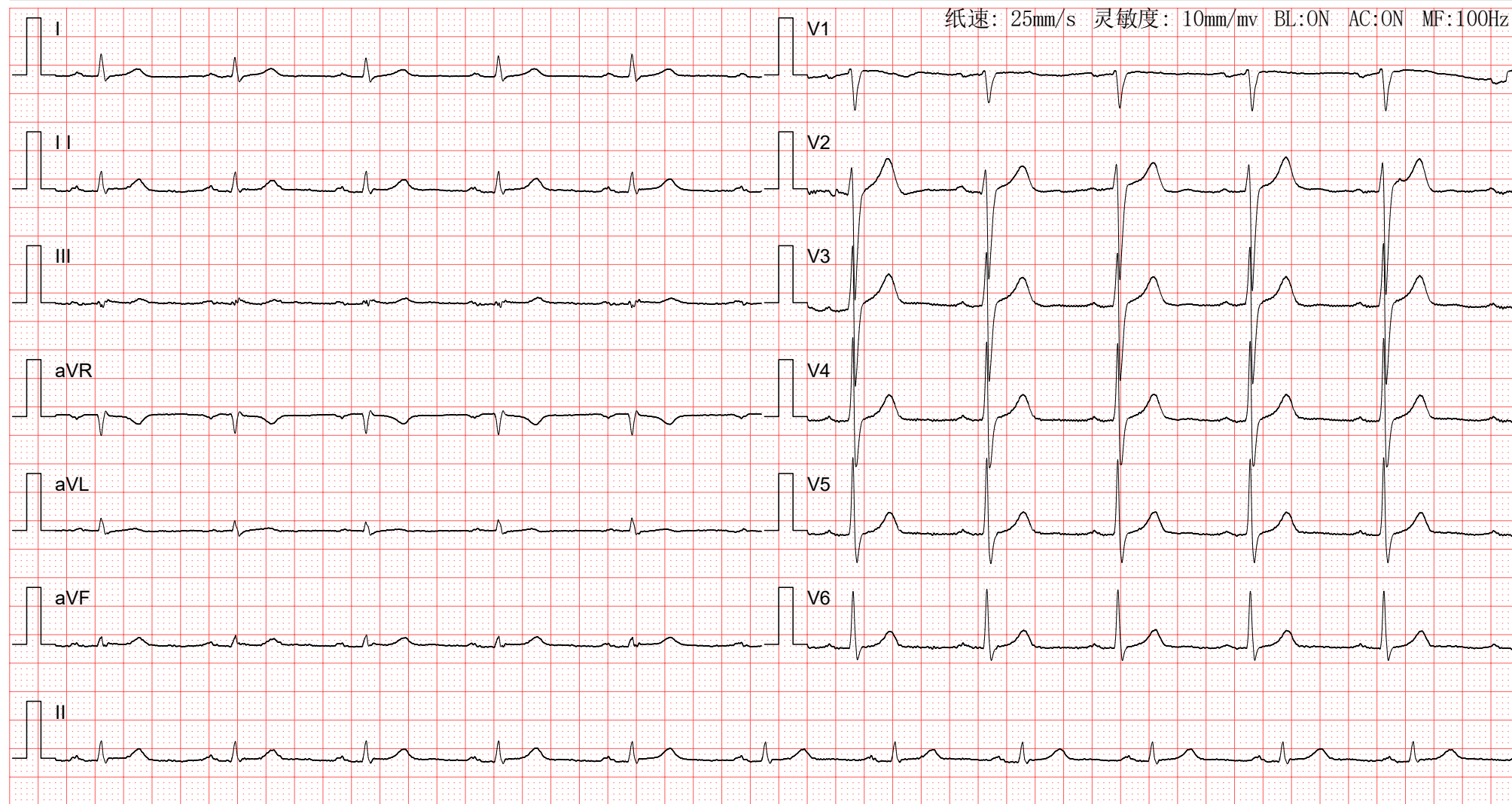

诊断提示:

- 1、窦性心律
- 2、肢体导联低电压

签名:王春叶