

# 华山心电图报告单

病区:体检中心

床号:

日期:2022-07-24

姓名:张一阳

ID 号:TJ21468467

P:92ms

QT/QTc:380/410ms

心 率:71 bpm

性别:男

住院号:

QRS:100ms

QRS电轴:+8°

临床诊断:

年龄:38岁

P-R:132ms

RV5/SV1:1.29/0.82mV



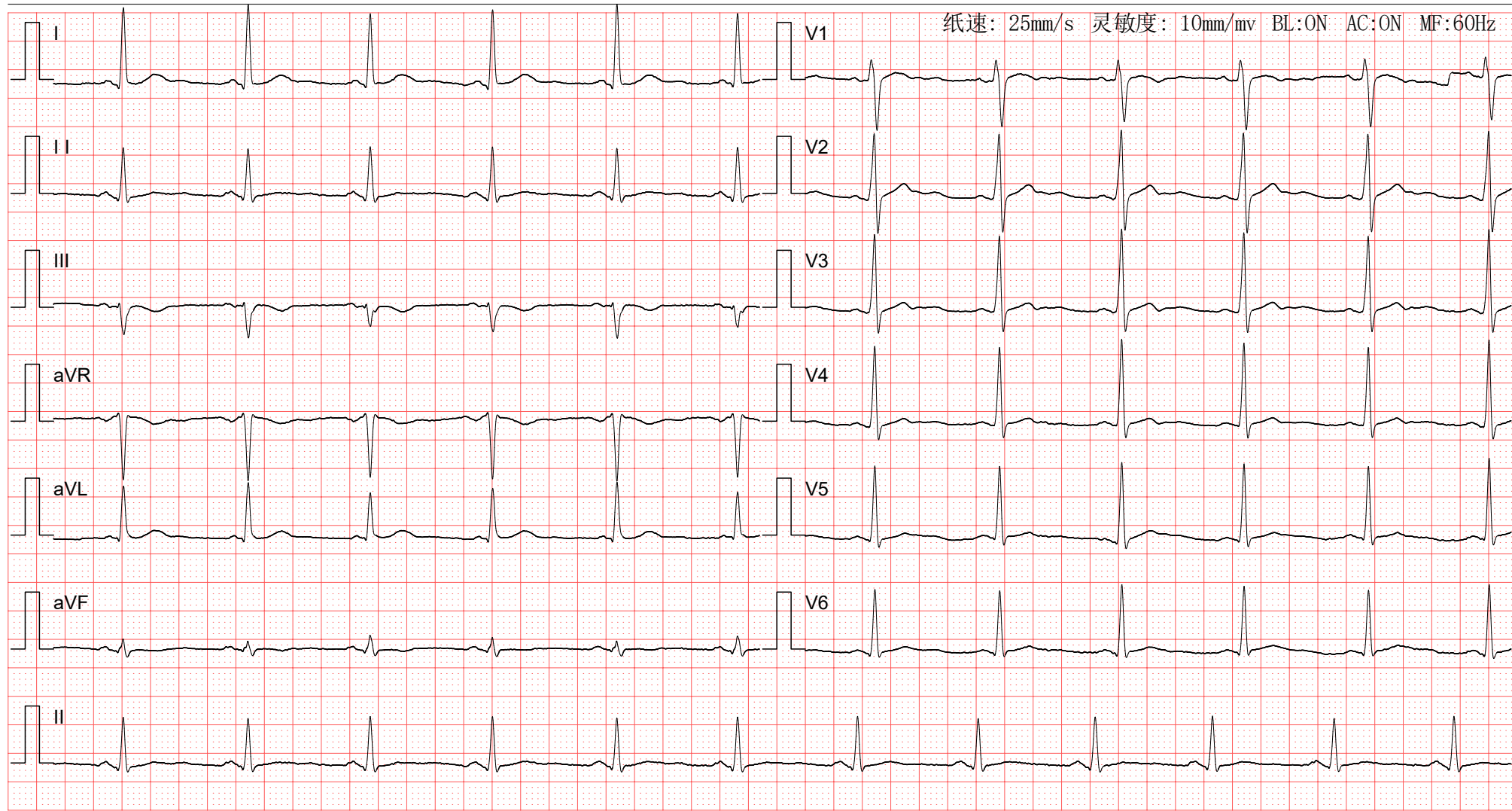

诊断提示:

- 1、窦性心律
- 2、逆钟向转位
- 3、T波改变 ( II V4V5V6T波低直立<R1/10; IIIaVFT波倒置)

签名:杨阳