## 上海市华山医院体检中心心电图报告单

病区:体检中心

床号:

日期:2022-07-24 10:12:45

姓名:黄强  
性别:男  
年龄:33岁ID 号:TJ21469020  
住院号:P:96ms  
QRS:106ms  
P-R:160msQT/QTc:420/412ms  
QRS电轴:+81°  
RV5/SV1:1.31/0.49mV心 率:58 bpm  
临床诊断: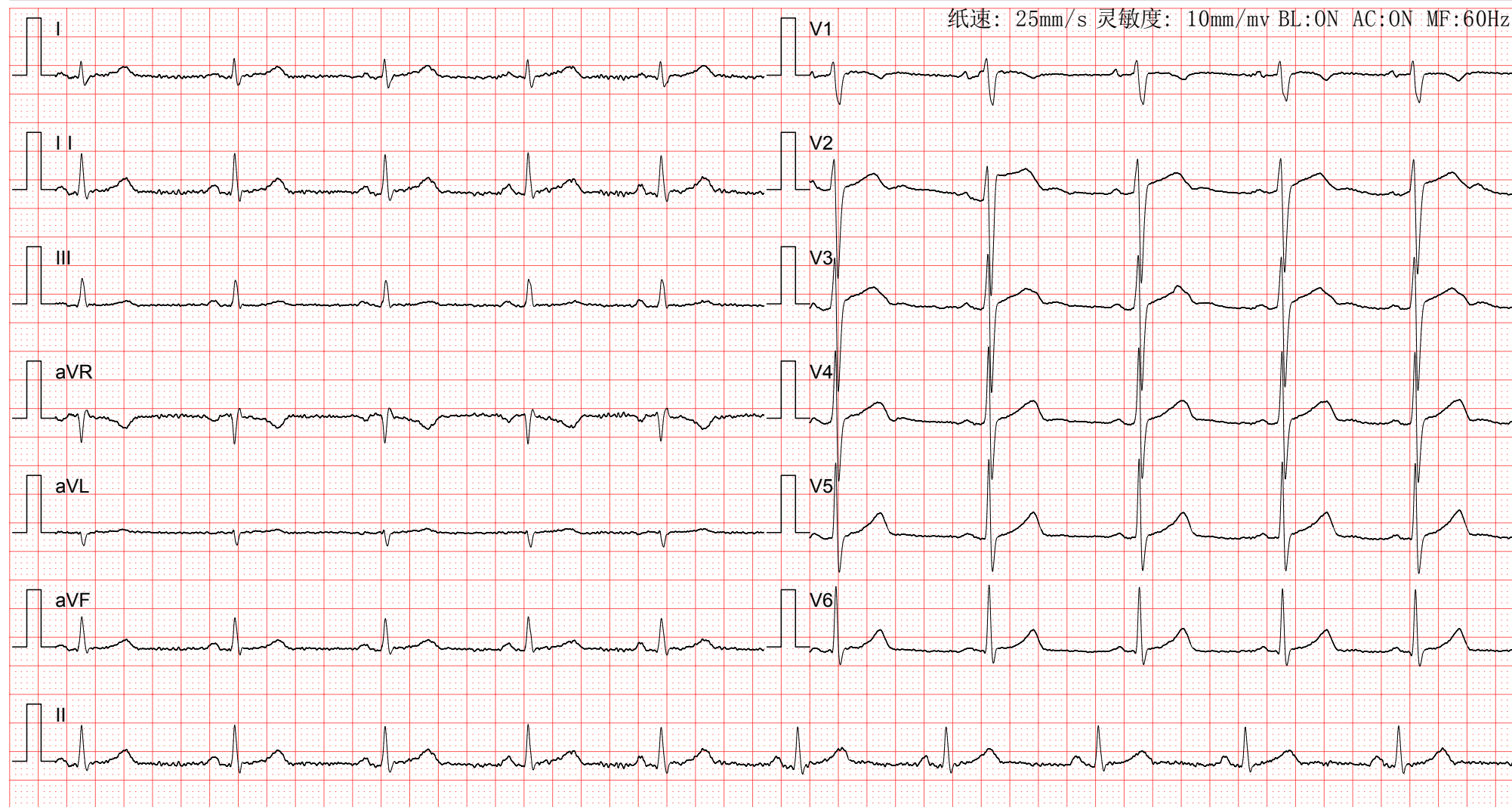 诊断提示:  
窦性心动过缓

签名:朱凌