

# 华山心电图报告单

病区:体检中心

床号:

日期:2022-07-24

姓名:孙少华

ID 号:TJ21470260

P:104ms

QT/QTc:370/433ms

心 率:82 bpm

性别:男

住院号:

QRS:144ms

QRS电轴:+124°

临床诊断:

年龄:38岁

P-R:188ms

RV5/SV1:0.73/0.02mV



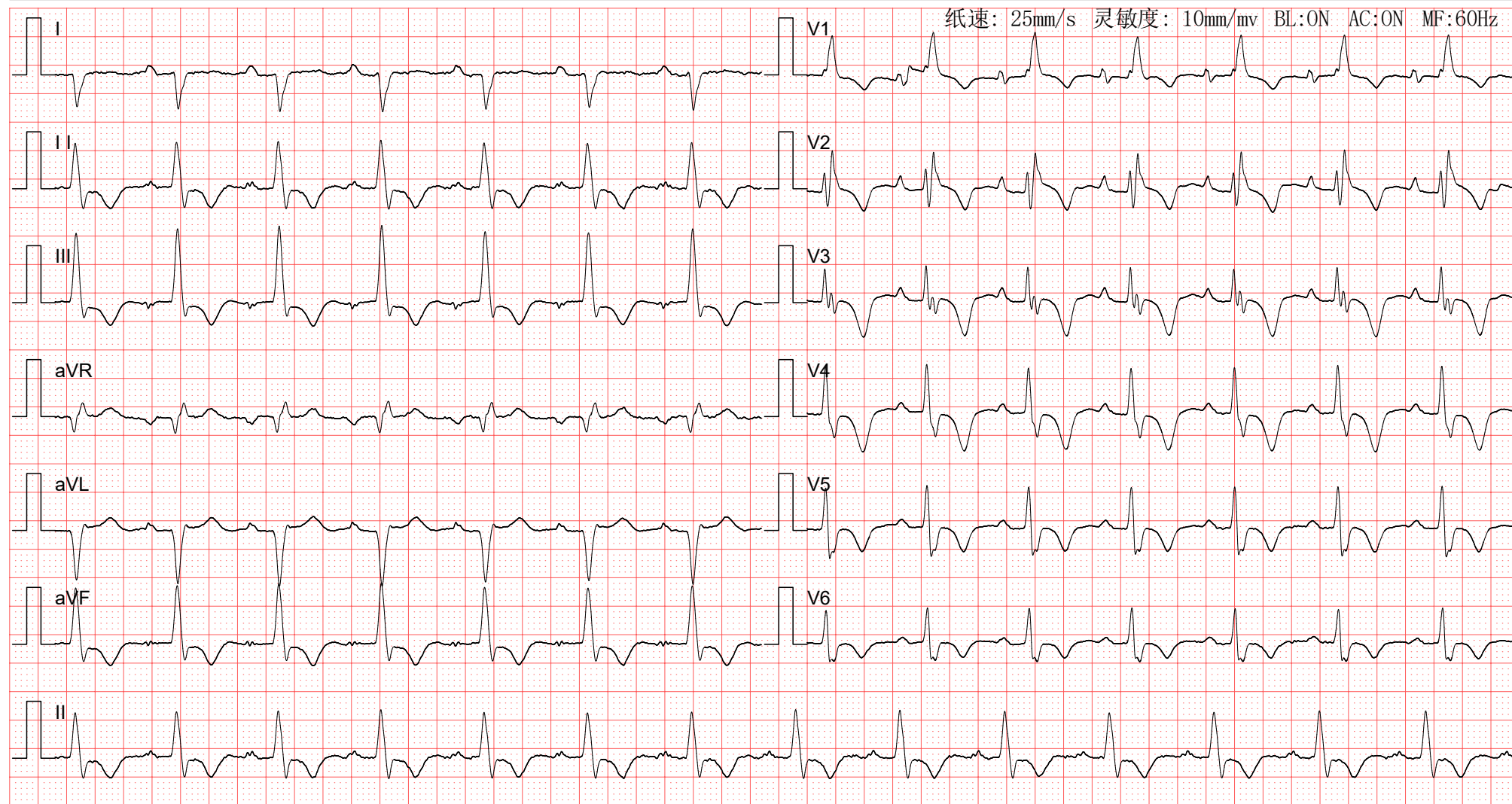

## 诊断提示:

- 1、窦性心律
- 2、QRS电轴右偏
- 3、完全性右束支阻滞
- 4、T波改变（II III aVF V4 V5 V6 T波倒置）

签名:杨阳