

# 华山心电图报告单

病区:体检中心

床号:

日期:2022-07-24

姓名:吴纪辰

ID 号:TJ21469454

性别:男

住院号:

年龄:34岁

P:100ms

QRS:100ms

P-R:152ms

QT/QTc:412/391ms

QRS电轴:+69°

RV5/SV1:1.54/0.30mV

心 率:54 bpm

临床诊断:



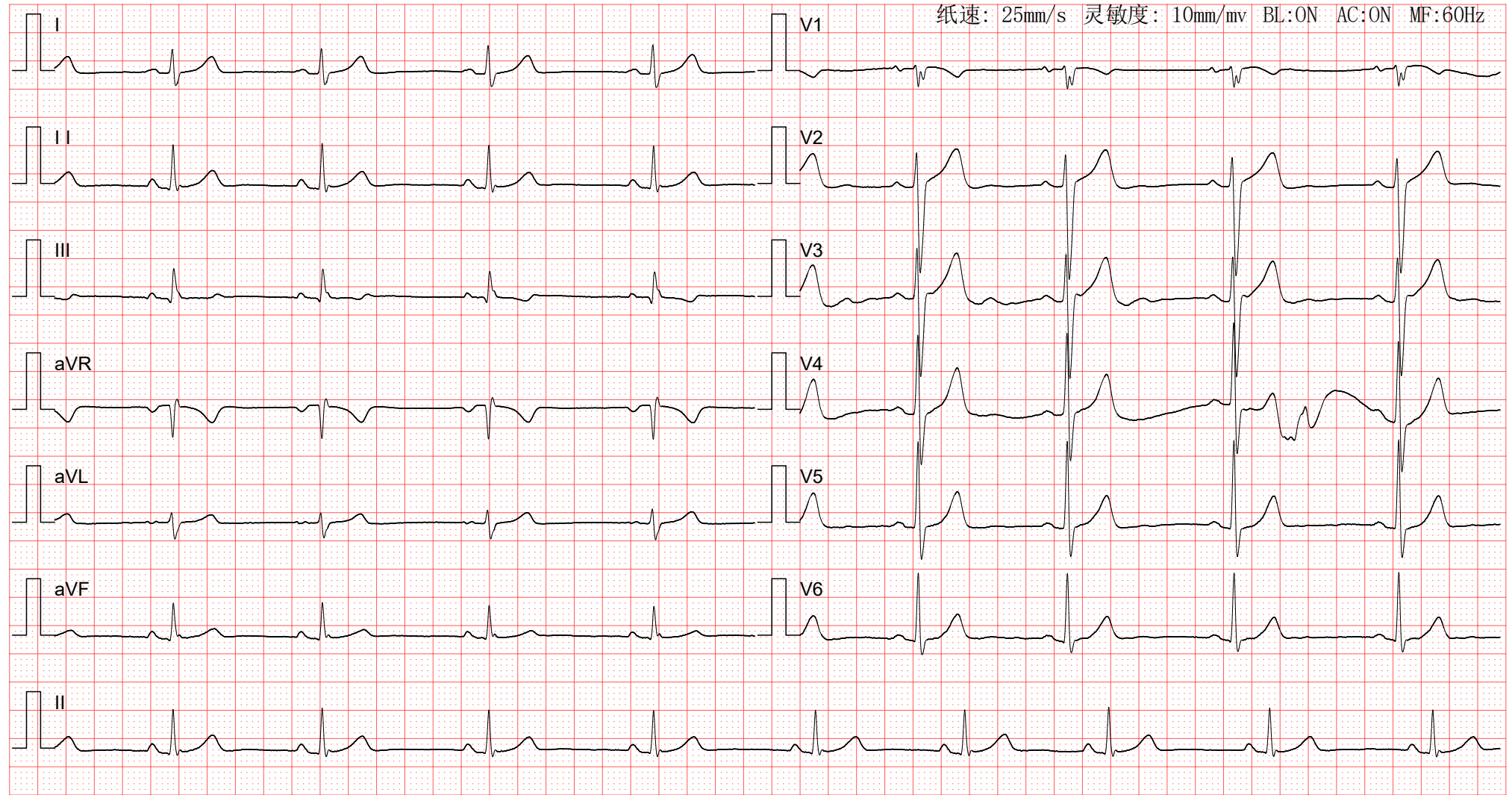

诊断提示:

窦性心动过缓

签名:杨阳