

# 上海市华山医院体检中心心电图报告单

病区:体检中心

床号:

日期:2022-07-24 09:59:26

姓名:周浩  
性别:男  
年龄:25岁

ID 号:TJ21470402  
住院号:

P:98ms  
QRS:78ms  
P-R:186ms

QT/QTc:338/343ms  
QRS电轴:+53°  
RV5/SV1:1.53/0.61mV

心 率:62 bpm  
临床诊断:



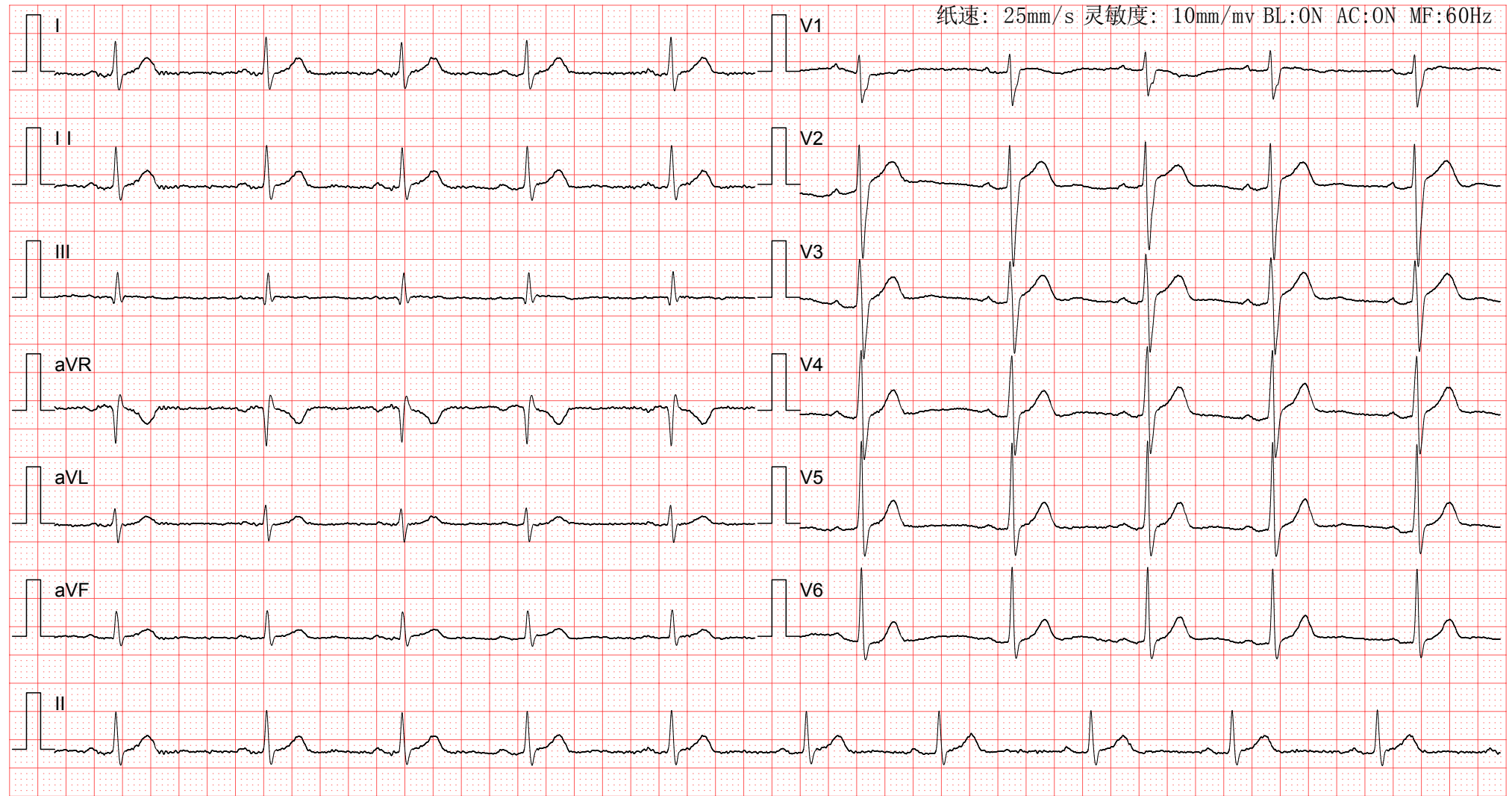

诊断提示:  
窦性心律不齐

签名:朱凌