

# 华山心电图报告单

病区:体检中心

床号:

日期:2022-07-24

姓名:丁健  
性别:男  
年龄:30岁

ID 号:TJ21469991  
住院号:

P:88ms  
QRS:100ms  
P-R:164ms

QT/QTc:396/372ms  
QRS电轴:+74°  
RV5/SV1:1.35/1.60mV

心 率:53 bpm  
临床诊断:



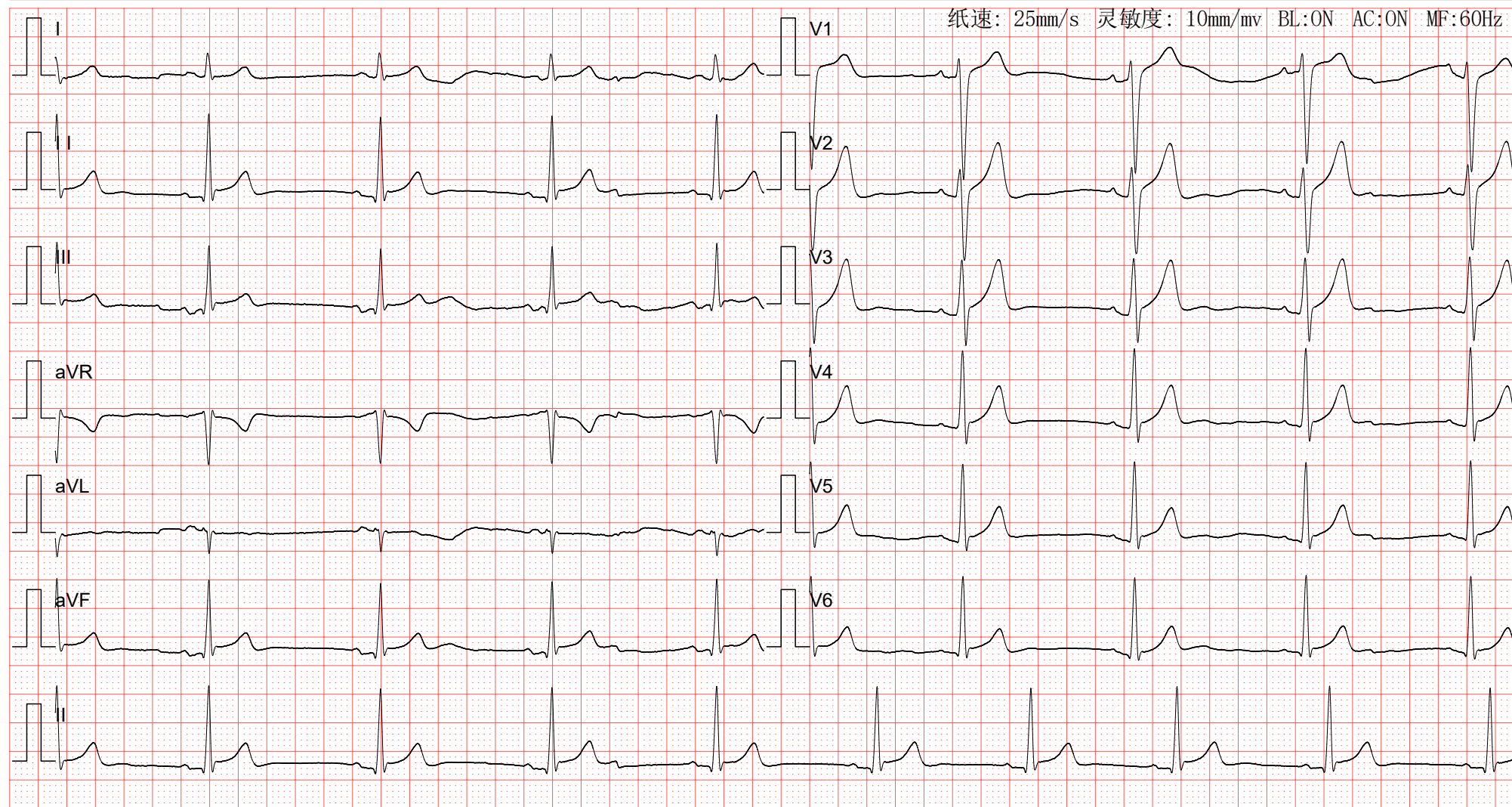

诊断提示:  
窦性心动过缓

签名:杨阳