

# 华山心电图报告单

病区:体检中心

床号:

日期:2022-07-24

姓名:蒋佳蔚

ID 号:TJ21468903

P:96ms

QT/QTc:368/425ms

心 率:84 bpm

性别:女

住院号:

QRS:100ms

QRS电轴:+21°

临床诊断:

年龄:33岁

P-R:140ms

RV5/SV1:0.98/0.44mV



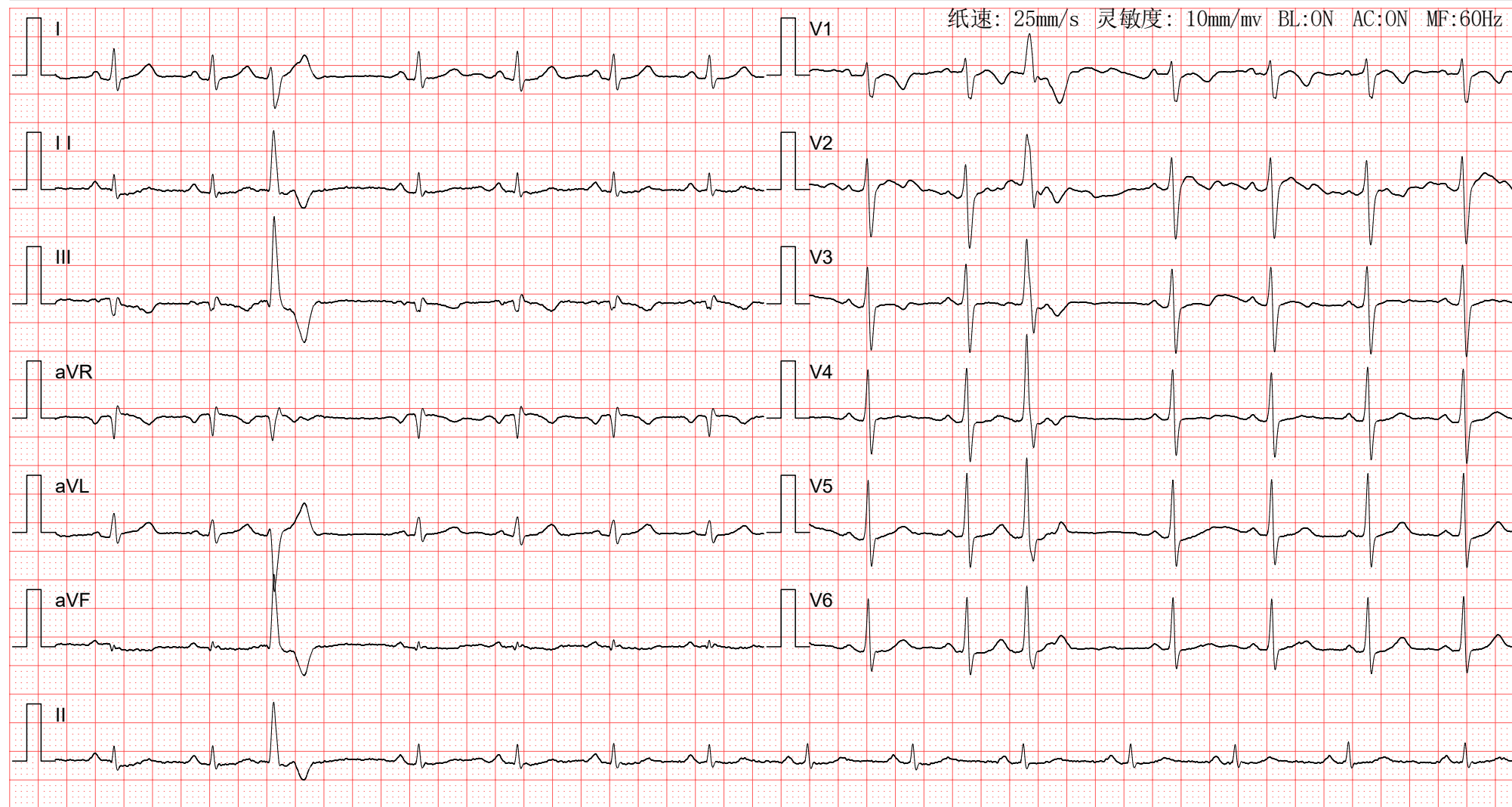

诊断提示:

- 1、窦性心律
- 2、偶发室性早搏

签名:杨阳