

华山心电图报告单

病区:体检中心

床号:

日期:2022-07-24

姓名:张郑
性别:男
年龄:26岁

ID 号:TJ21469668
住院号:

P:96ms
QRS:104ms
P-R:156ms

QT/QTc:372/427ms
QRS电轴:+66°
RV5/SV1:2.35/0.71mV

心 率:79 bpm
临床诊断:



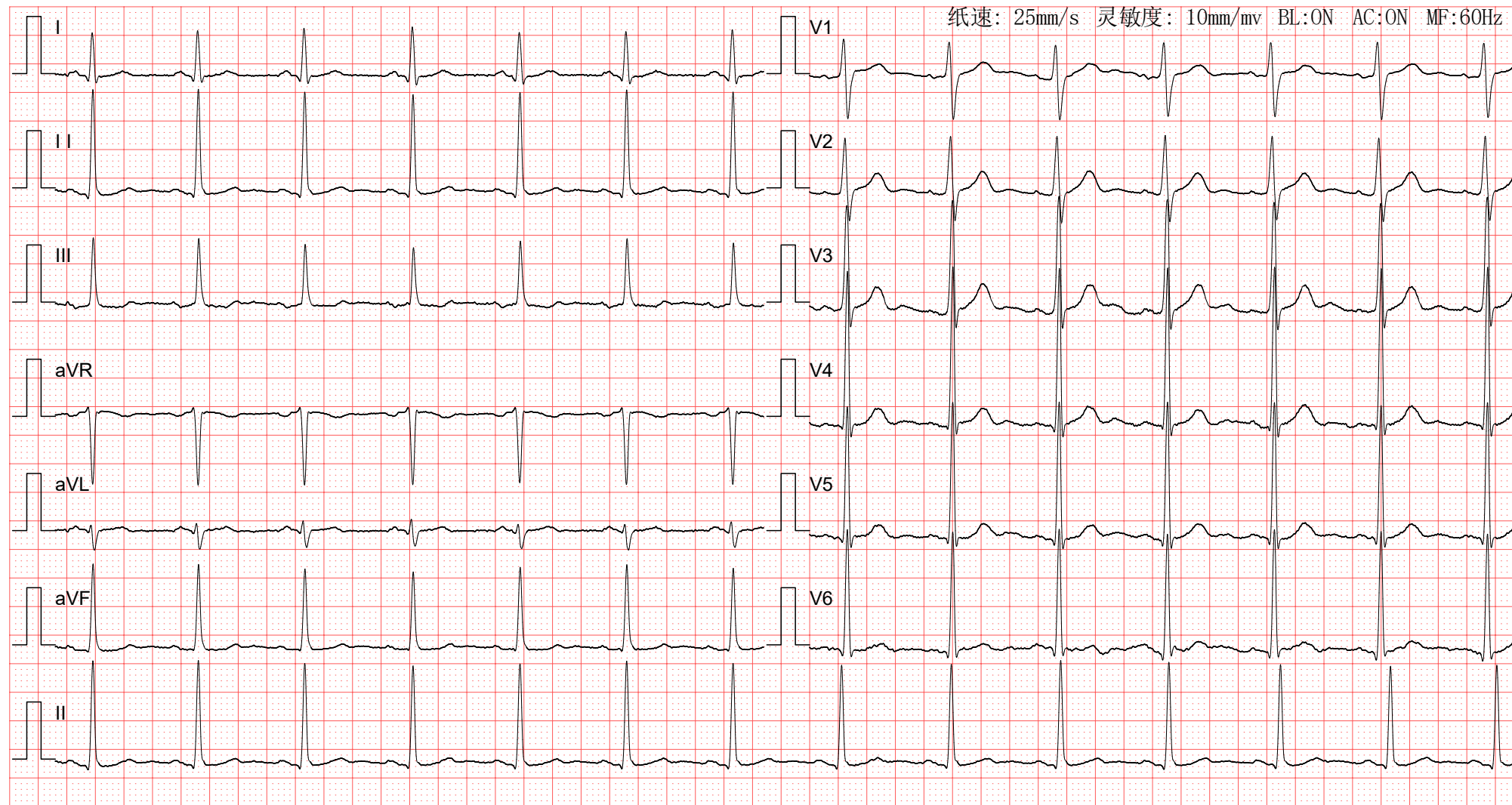

诊断提示:

- 1、窦性心律
- 2、下壁T波改变 (II IIIaVFT波低直立 \leq R1/10)

签名:杨阳