

华山心电图报告单

病区:体检中心

床号:

日期:2022-07-24

姓名:王莉

ID 号:TJ21468720

P:104ms

QT/QTc:416/449ms

心 率:71 bpm

性别:女

住院号:

QRS:128ms

QRS电轴:+113°

临床诊断:

年龄:36岁

P-R:148ms

RV5/SV1:1.07/0.02mV



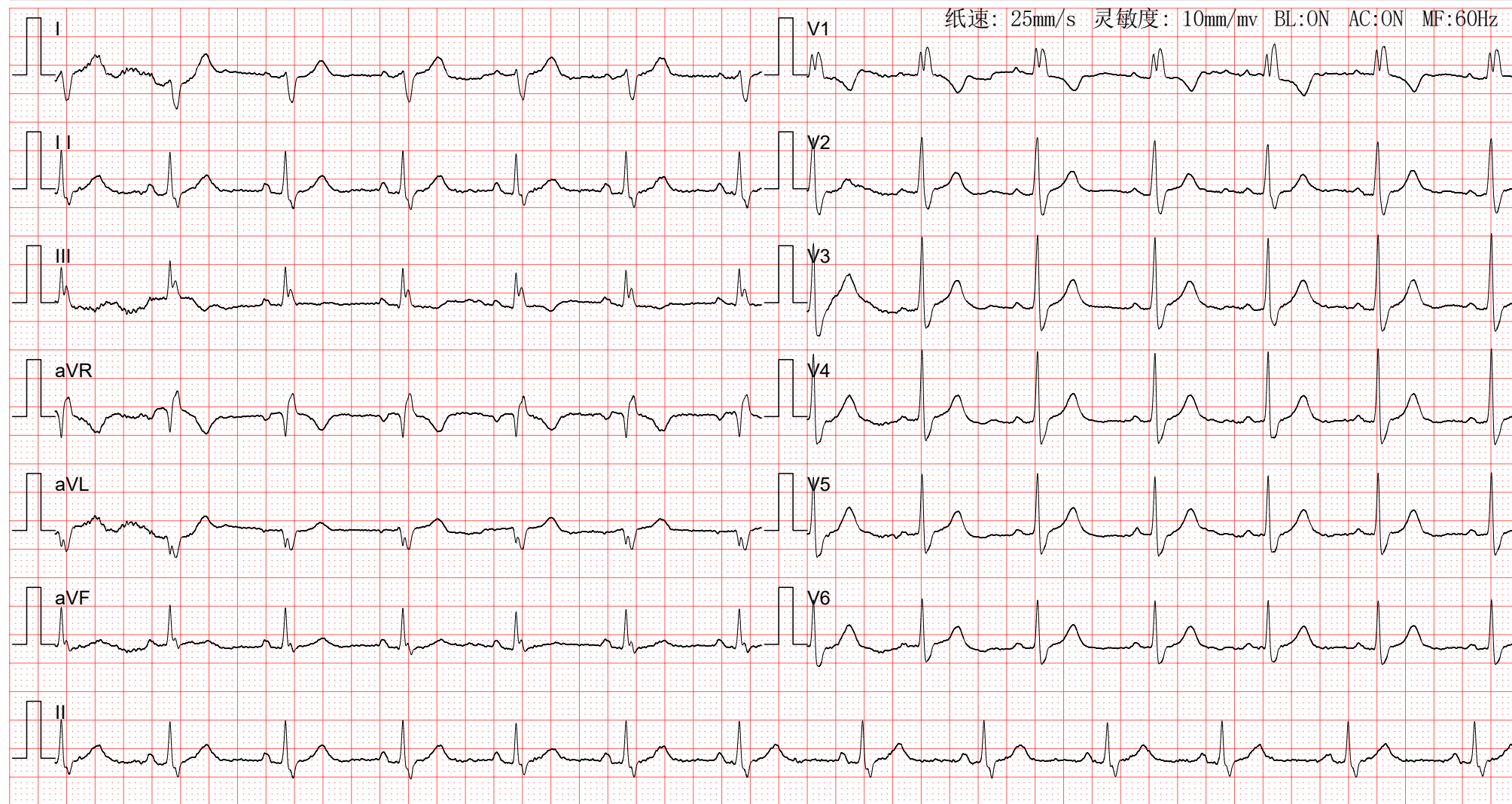

诊断提示:

- 1、窦性心律
- 2、完全性右束支阻滞
- 3、QRS电轴右偏

签名:杨阳