

华山心电图报告单

病区:体检中心

床号:

日期:2022-07-24

姓名:瞿勇
性别:男
年龄:36岁

ID 号:TJ21469406
住院号:

P:100ms
QRS:100ms
P-R:164ms

QT/QTc:376/418ms
QRS电轴:**+224°**
RV5/SV1:0.88/0.52mV

心 率:74 bpm
临床诊断:



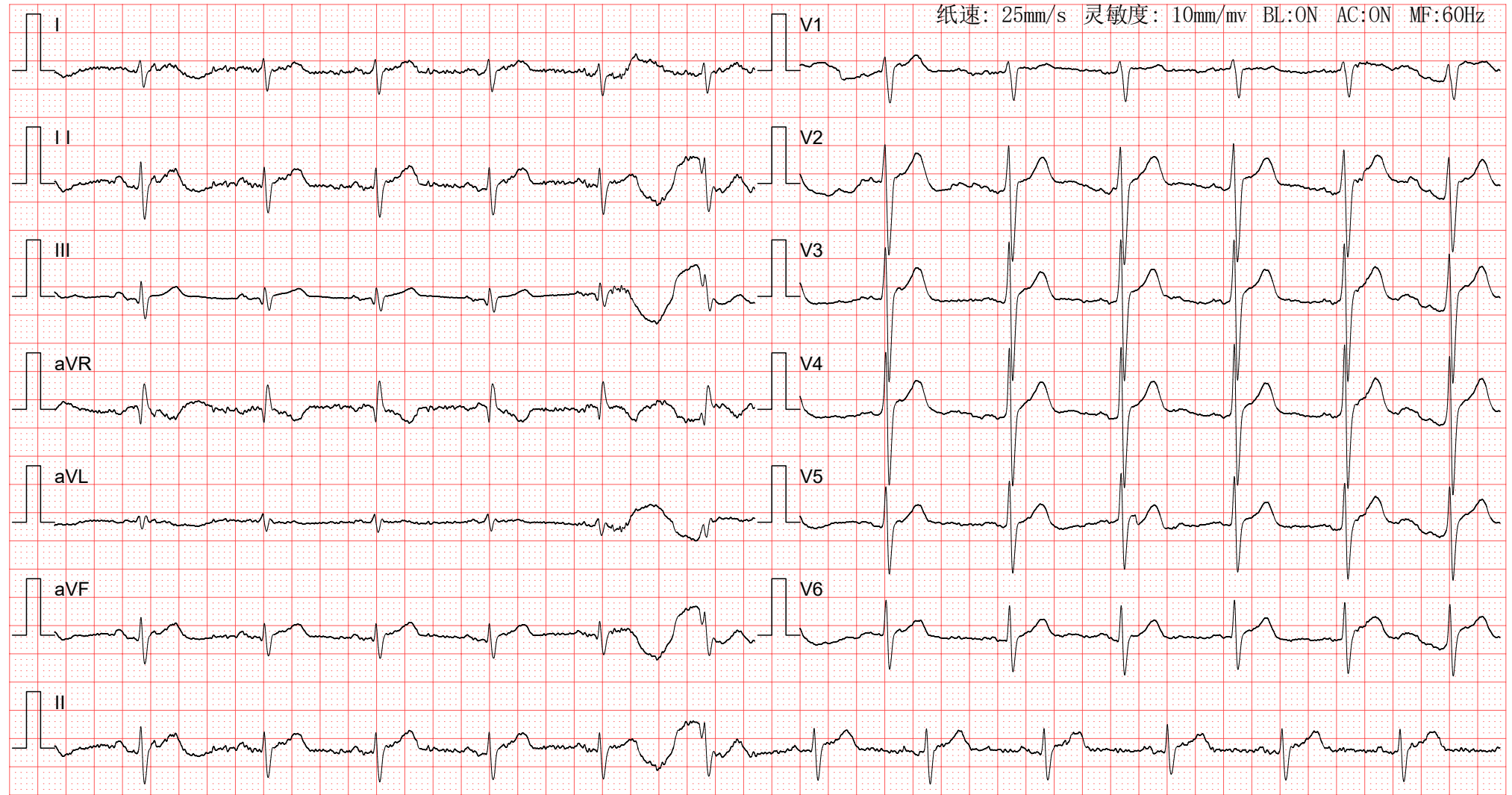

诊断提示:

- 1、窦性心律
- 2、顺钟向转位

签名:杨阳