

上海市华山医院体检中心心电图报告单

病区:体检中心

床号:

日期:2022-07-17 07:44:56

姓名:傅窃窃

ID 号:TJ21441118

P:90ms

QT/QTc:412/438ms

心 率:68 bpm

性别:女

住院号:

QRS:86ms

QRS电轴:+81°

临床诊断:

年龄:39岁

P-R:160ms

RV5/SV1:1.28/1.08mV



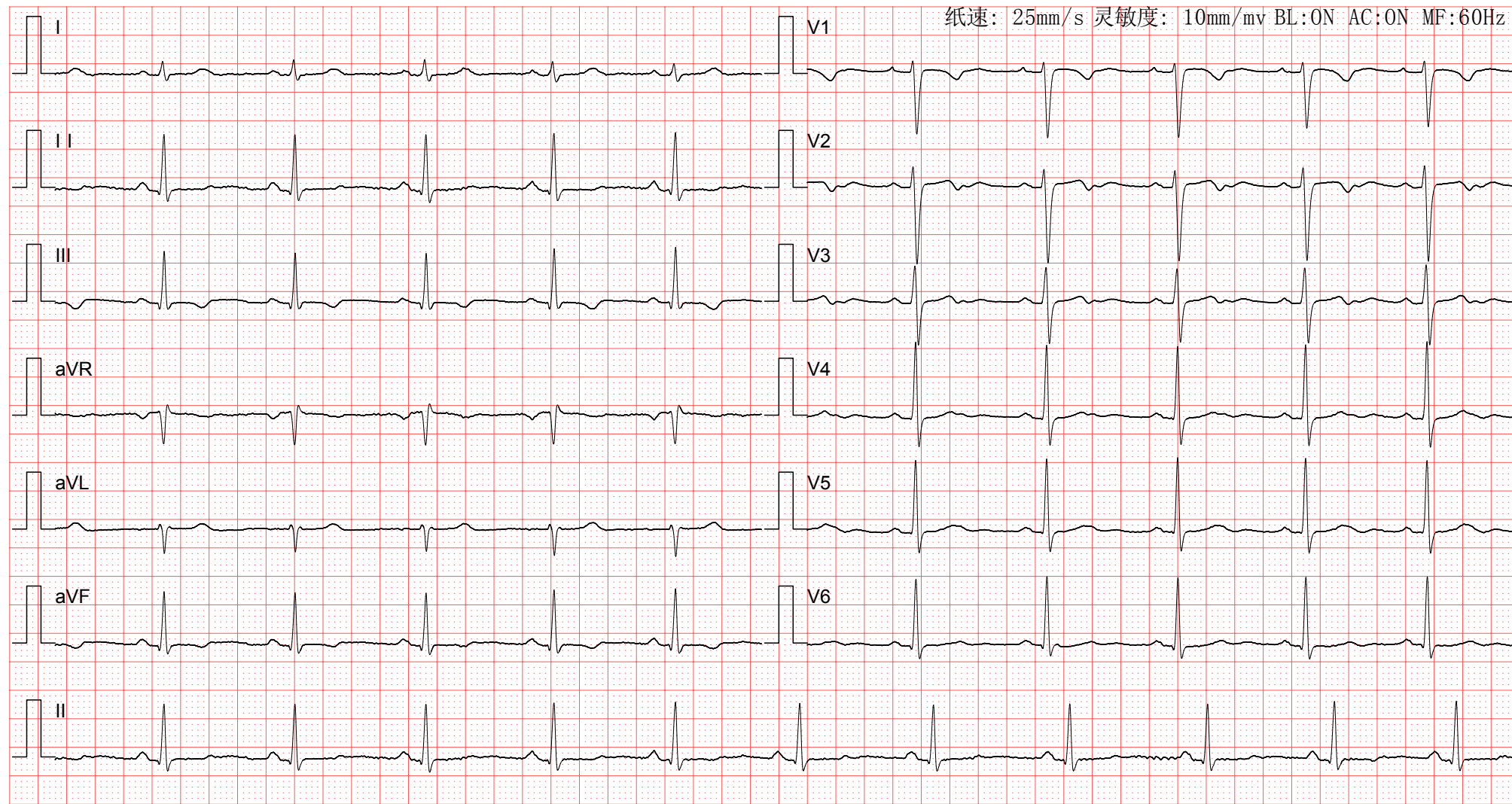

诊断提示:

- 1、窦性心律
- 2、T波改变 (II V4 V5 V6 T波低直立 < R1/10, III aVF T波浅倒;)

签名:倪堪洪