

# 心电图报告单

病区:体检中心

床号:

日期:2022-07-19

姓名:王文忠

ID 号:TJ21440201

性别:男

住院号:

年龄:54岁

P:104ms

QRS:84ms

P-R:180ms

QT/QTc:364/354ms

QRS电轴:+50°

RV5/SV1:1.76/0.95mV

心率:57 bpm

临床诊断:



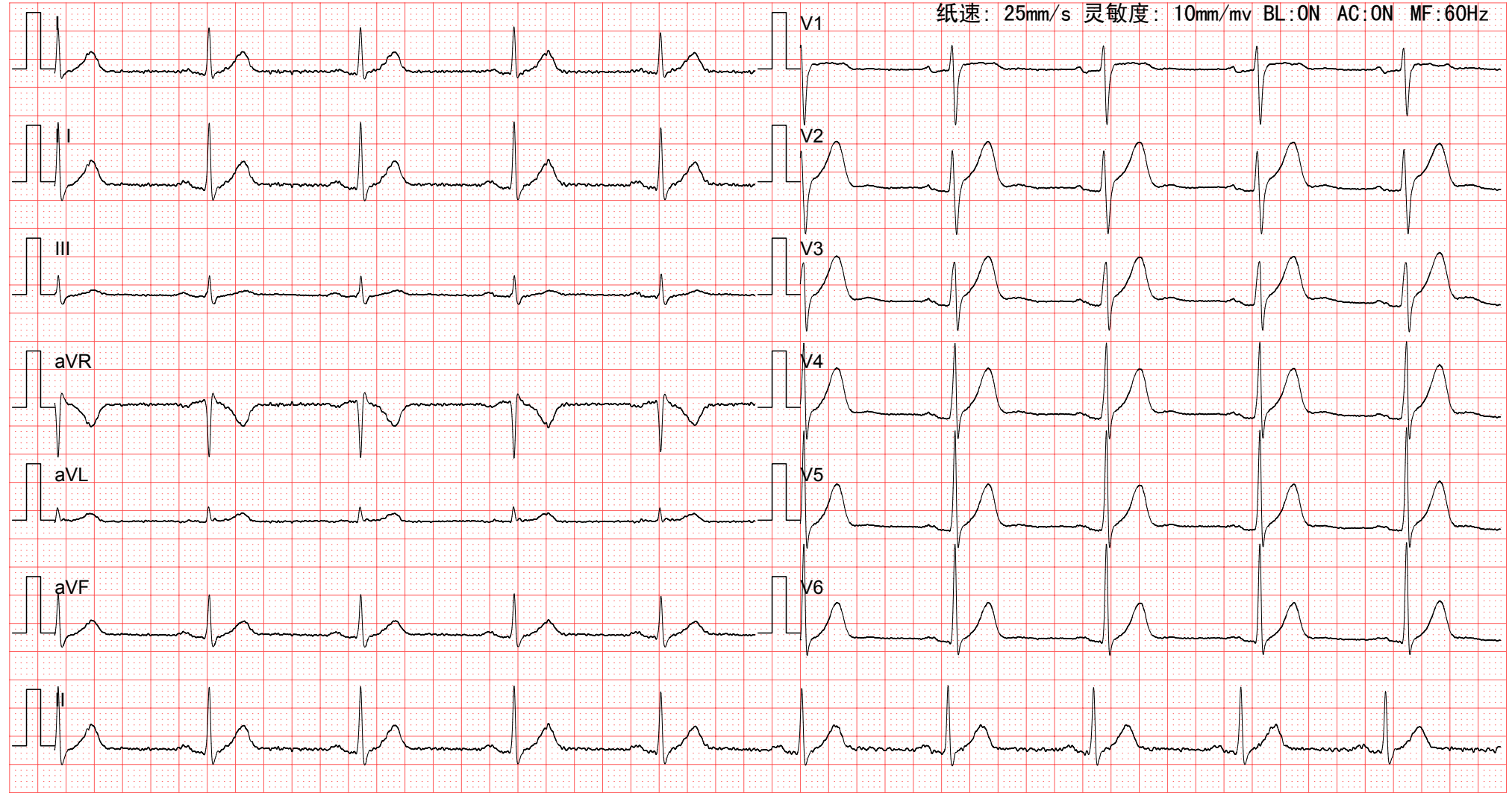

诊断提示:

窦性心动过缓

签名:杨阳7575