

心电图报告单

病区:体检中心

床号:

日期:2022-07-19

姓名:许建忠

ID 号:TJ21441352

性别:男

住院号:

年龄:53岁

P:78ms

QRS:94ms

P-R:124ms

QT/QTc:364/433ms

QRS电轴:+45°

RV5/SV1:1.65/1.16mV

心率:85 bpm

临床诊断:



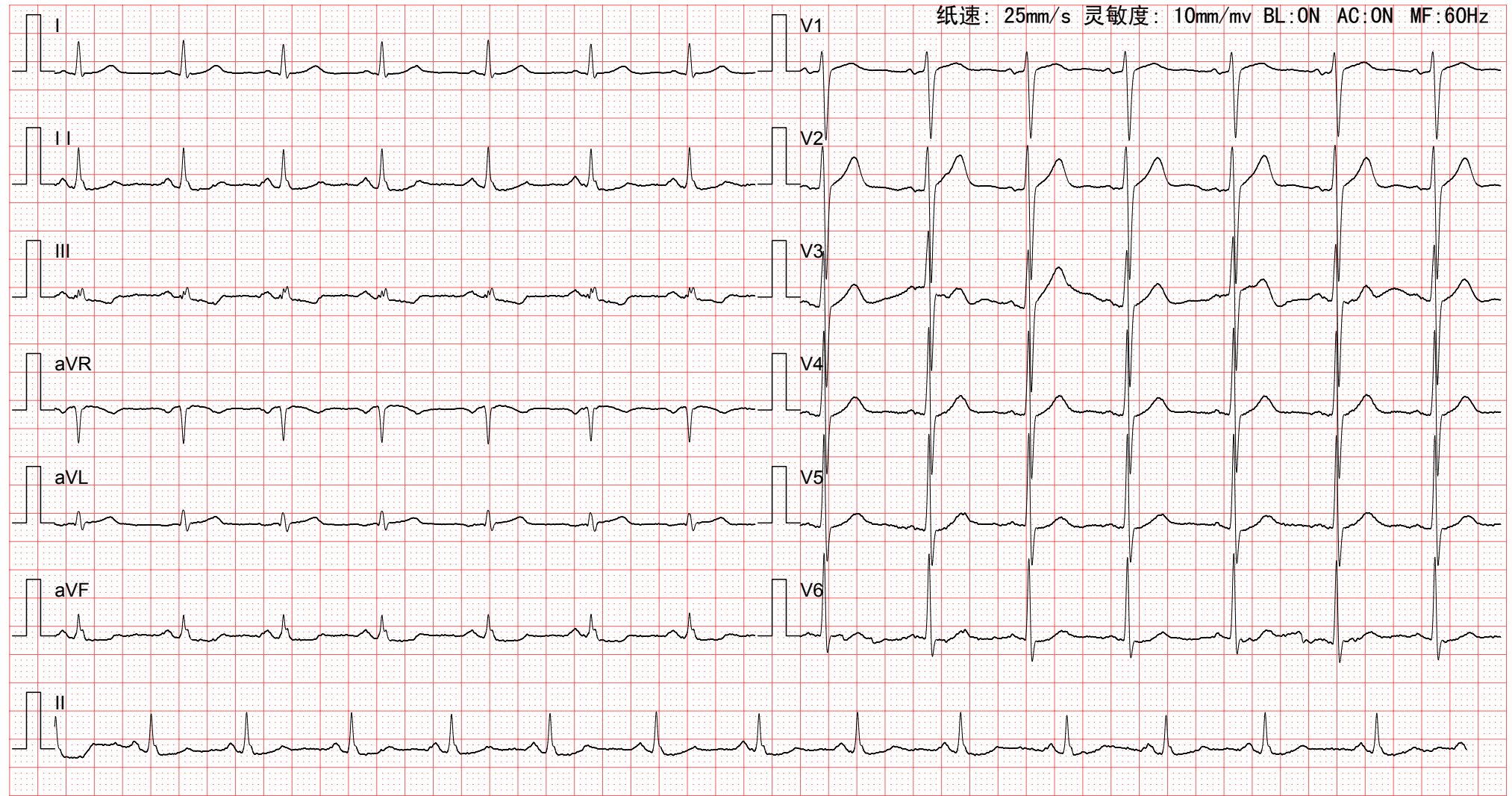

诊断提示:

- 1、窦性心律
- 2、ST改变 (II III aVF ST段压低0.5-0.75mm)

签名:杨阳7575