

# 心电图报告单

病区:体检中心

床号:

日期:2022-07-19

姓名:戴培东

ID 号:TJ21440021

性别:男

住院号:

年龄:59岁

P:88ms

QRS:96ms

P-R:136ms

QT/QTc:396/399ms

QRS电轴:-31°

RV5/SV1:1.37/1.58mV

心率:61 bpm

临床诊断:



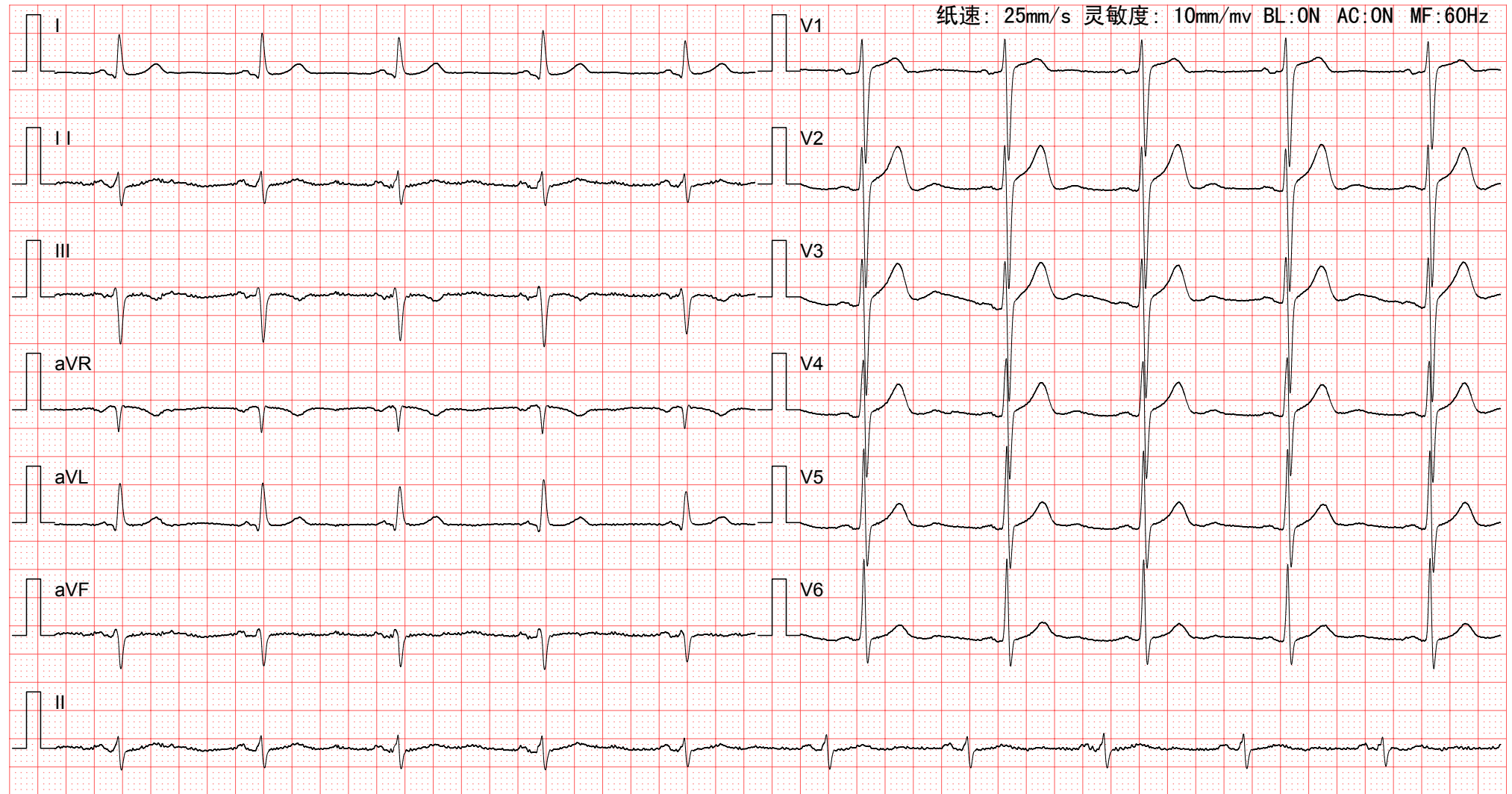

诊断提示:

- 1、窦性心律
- 2、QRS电轴左偏

签名:杨阳7575