

华山心电图报告单

病区:体检中心

床号:

日期:2022-07-19

姓名:程洁
性别:女
年龄:49岁

ID 号:TJ21439986
住院号:

P:96ms
QRS:108ms
P-R:140ms

QT/QTc:396/415ms
QRS电轴:+81°
RV5/SV1:2.03/0.33mV

心 率:67 bpm
临床诊断:



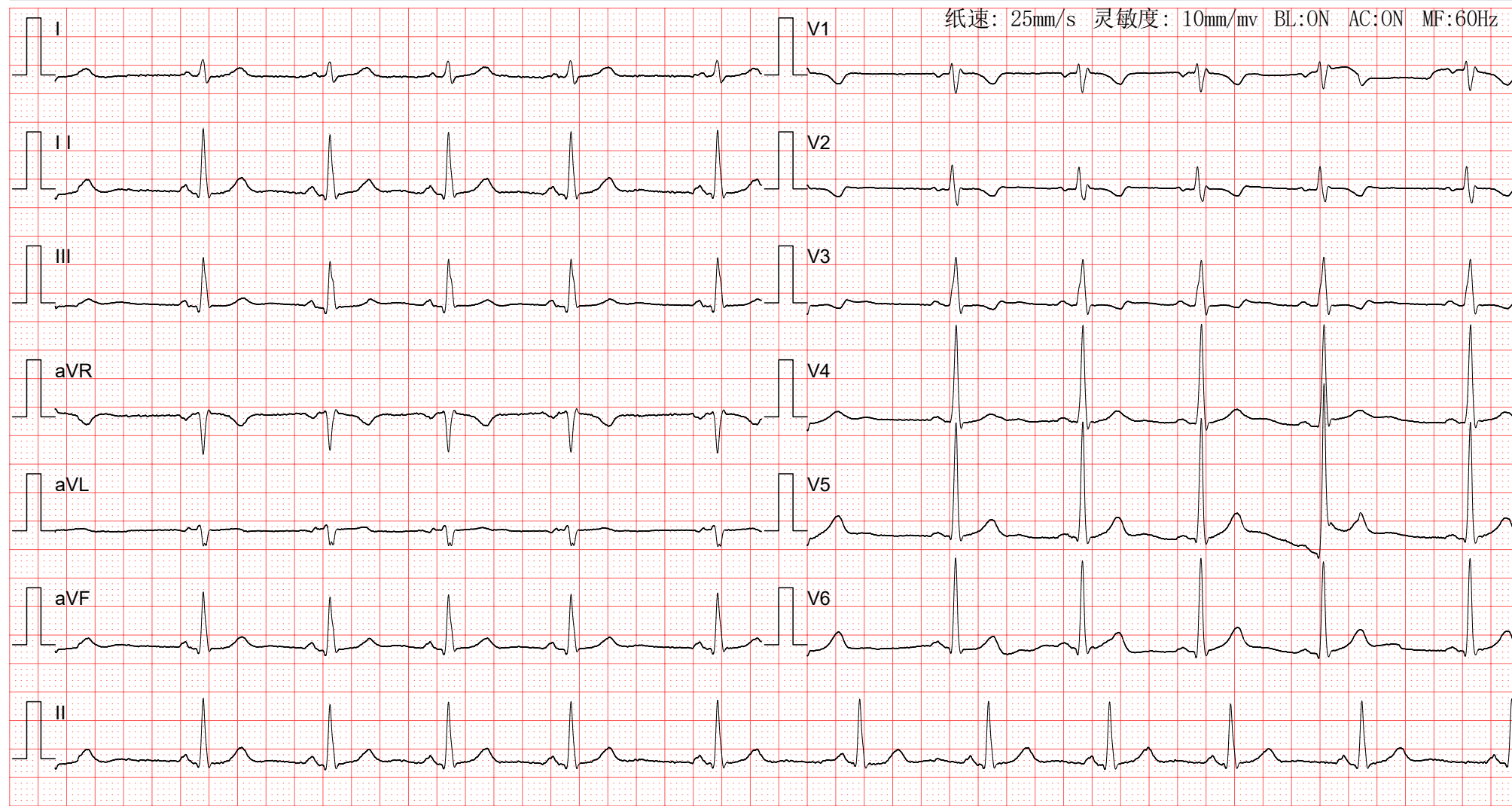

诊断提示:
窦性心律不齐

签名:陈贞谊