

心电图报告单

病区:心内科

床号:

日期:2022-07-19

姓名:范来娣

ID 号:5936991

性别:女

住院号:

年龄:72岁

P:72ms

QRS:96ms

P-R:132ms

QT/QTc:370/416ms

QRS电轴:+64°

RV5/SV1:1.90/0.28mV

心率:76 bpm

临床诊断:待查



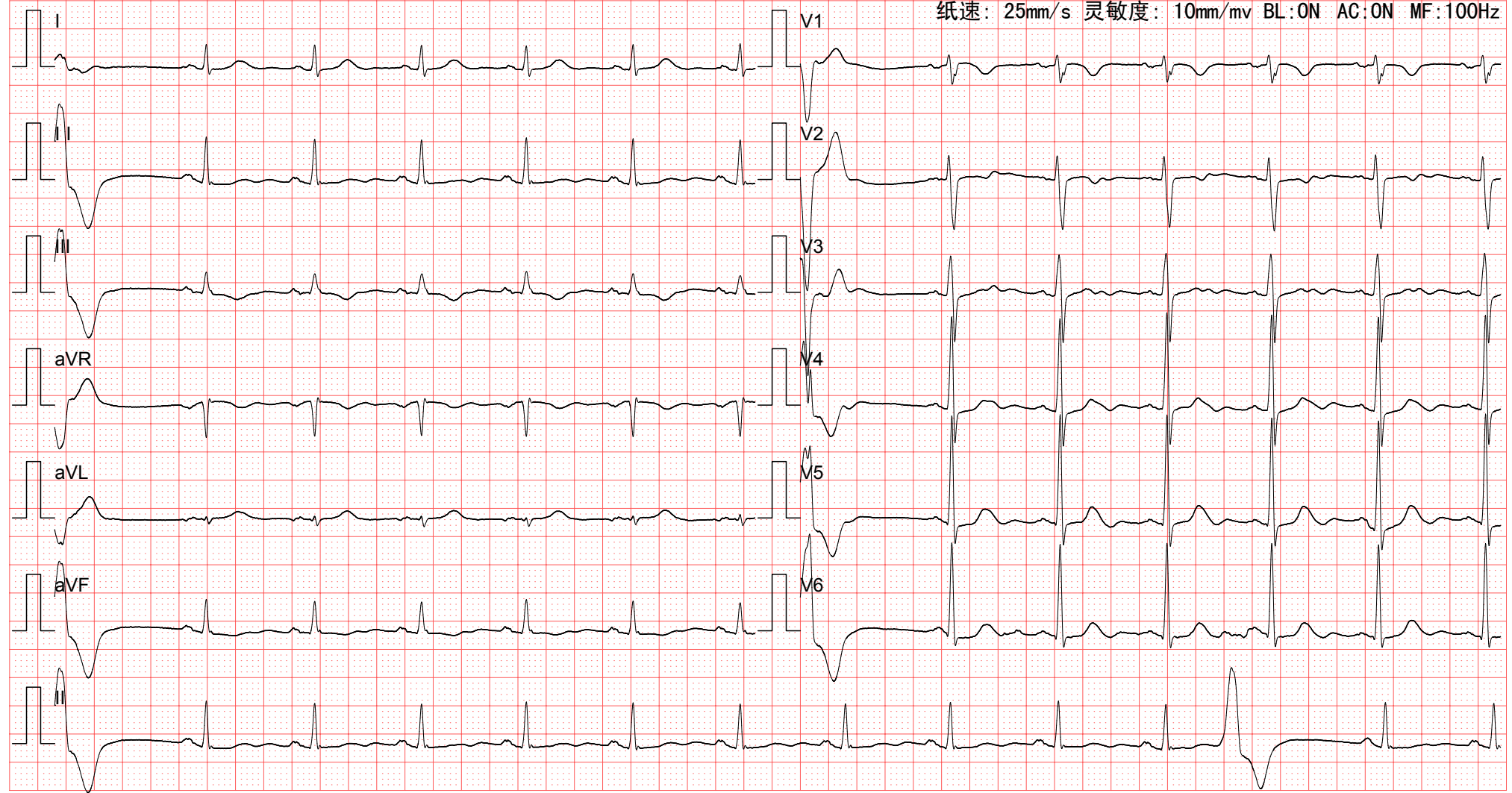

诊断提示:

- 1、窦性心律
- 2、频发室性早搏

签名:王莉