

华山心电图报告单

病区:五官科

床号: 17

日期:2022-07-21

姓名:潘蓓英
性别:女
年龄:72岁

ID 号:686790
住院号:21540864

P:138ms
QRS:84ms
P-R:200ms

QT/QTc:428/417ms
QRS电轴:+38°
RV5/SV1:1.00/0.41mV

心 率:57 bpm
临床诊断:额窦炎



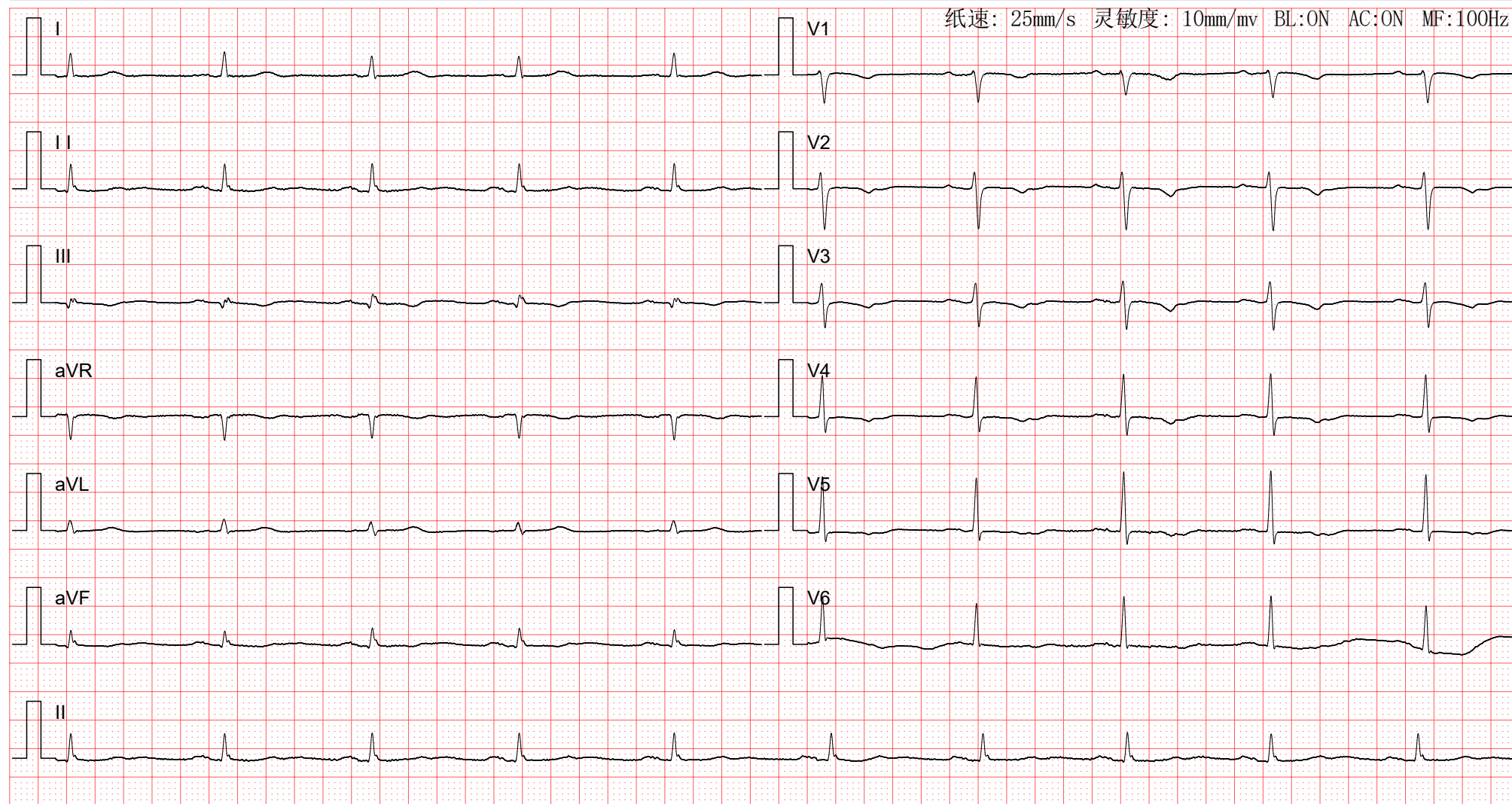

诊断提示:

- 1、窦性心动过缓
- 2、T波改变 (V5V6T波低直立<R1/10; V4T波浅倒)

签名:陈贞谊