

# 华山心电图报告单

病区:体检中心

床号:

日期:2022-07-24

姓名:金永强

ID 号:TJ21469303

P:104ms

QT/QTc:360/357ms

心 率:60 bpm

性别:男

住院号:

QRS:104ms

QRS电轴:+48°

临床诊断:

年龄:28岁

P-R:156ms

RV5/SV1:1.90/1.25mV



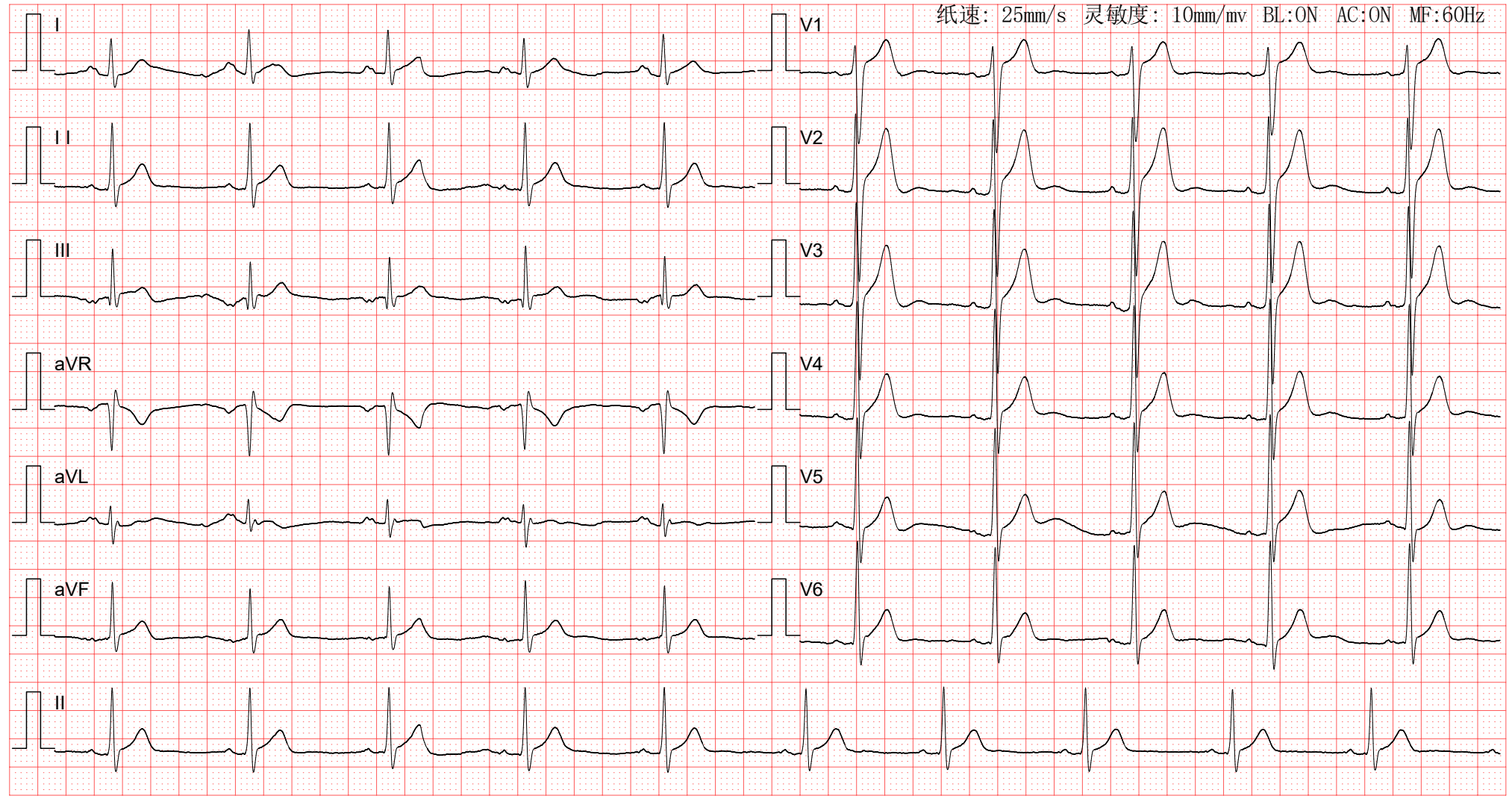

诊断提示:

窦性心动过缓

签名:杨阳