

## 上海市华山医院体检中心心电图报告单

病区:体检中心

床号:

日期:2022-07-20 08:18:29

姓名:胡立武

ID 号:TJ21414471

P:90ms

QT/QTc:402/405ms

心 率:61 bpm

性别:男

住院号:

QRS:134ms

QRS电轴:+59°

临床诊断:

年龄:72岁

P-R:152ms

RV5/SV1:2.07/0.00mV



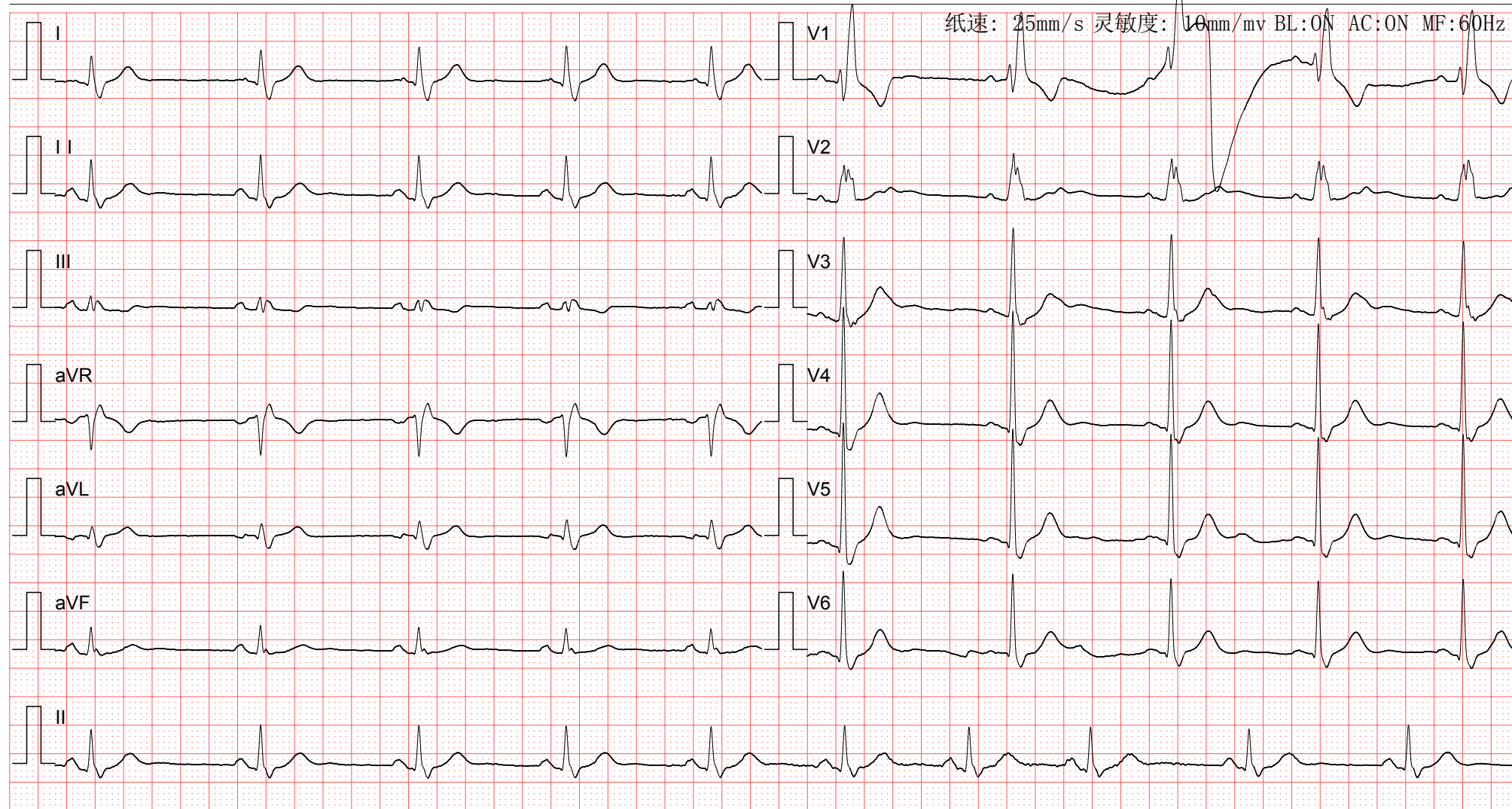

## 诊断提示:

- 1、窦性心律不齐
- 2、完全性右束支阻滞

签名:杨阳