

# 华山心电图报告单

病区:中医科

床号:

日期:2022-07-20

姓名:肖健文

ID 号:653054

P:92ms

QT/QTc:354/416ms

心 率:83 bpm

性别:男

住院号:

QRS:92ms

QRS电轴:+65°

临床诊断:待查

年龄:72岁

P-R:140ms

RV5/SV1:1.06/0.45mV



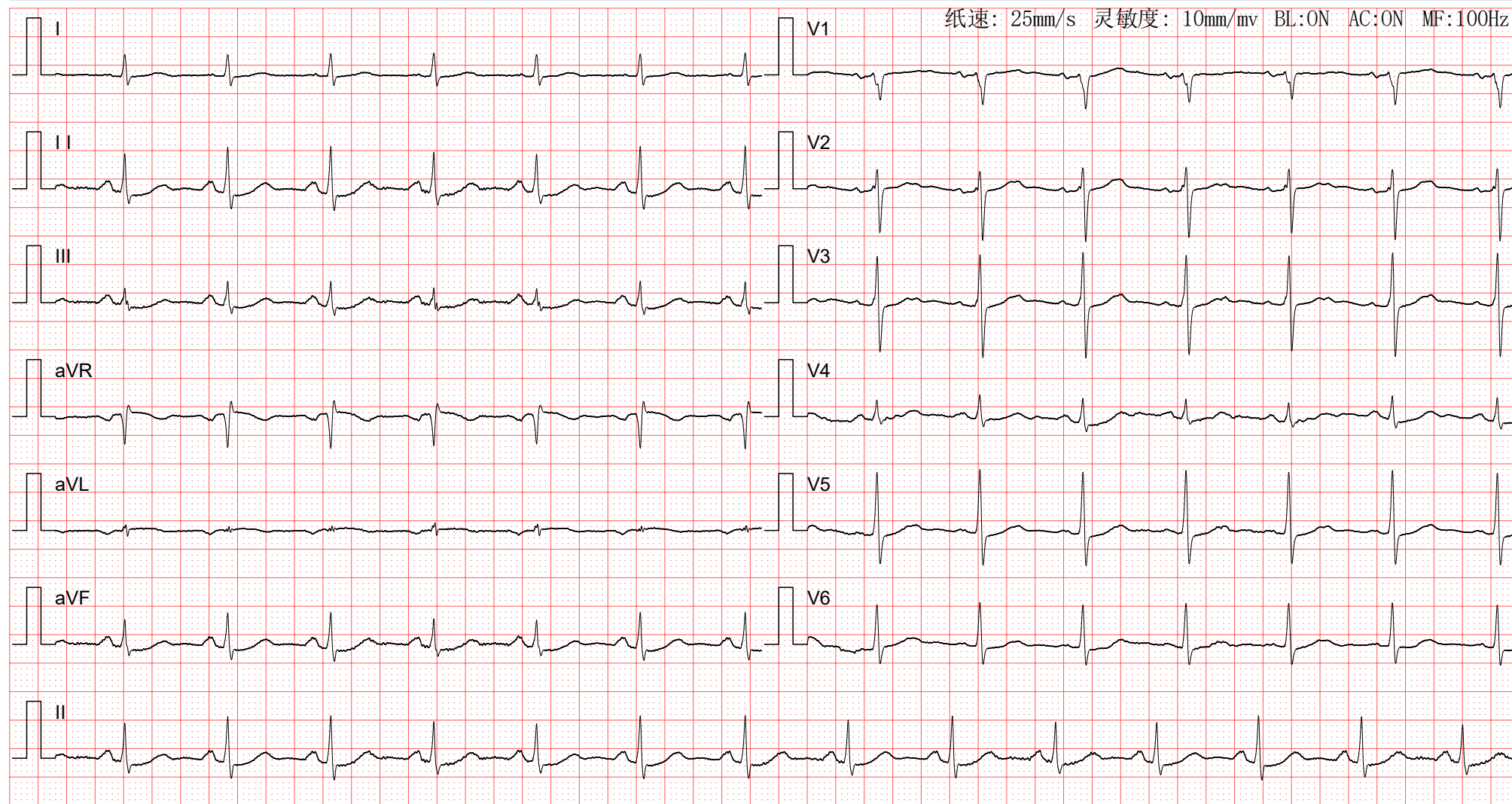

诊断提示:

- 1、窦性心律
- 2、ST改变 ( II IIIaVFST段压低0.5mm)

签名:杨阳7575