

心电图报告单

病区:运动医学科

床号:

日期:2022-07-19

姓名:丁景和

ID 号:1794604

性别:男

住院号:

年龄:72岁

P:88ms

QRS:98ms

P-R:158ms

QT/QTc:396/424ms

QRS电轴:-33°

RV5/SV1:1.31/0.60mV

心率:69 bpm

临床诊断:关节炎;半月板损伤



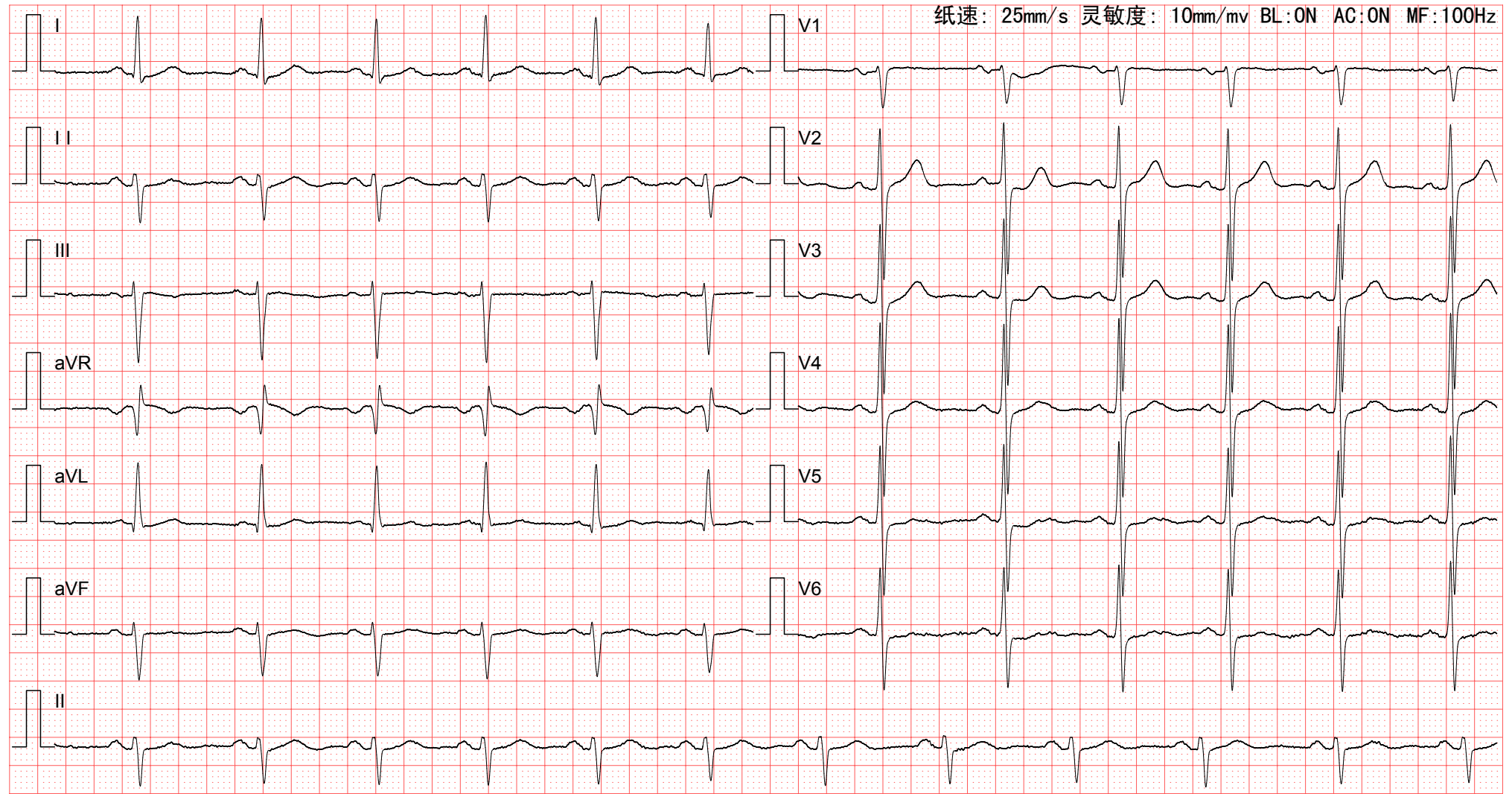

诊断提示:

- 1、窦性心律
- 2、QRS电轴左偏
- 3、T波改变 (V5V6T波低直立<R1/10)

签名:杨阳7575