

## 上海市华山医院体检中心心电图报告单

病区:体检中心

床号:

日期:2022-07-18 10:21:23

姓名:胡彩仙

ID 号:TJ21438940

P:92ms

QT/QTc:366/419ms

心 率:79 bpm

性别:女

住院号:

QRS:90ms

QRS电轴:+31°

临床诊断:

年龄:72岁

P-R:168ms

RV5/SV1:1.20/0.93mV



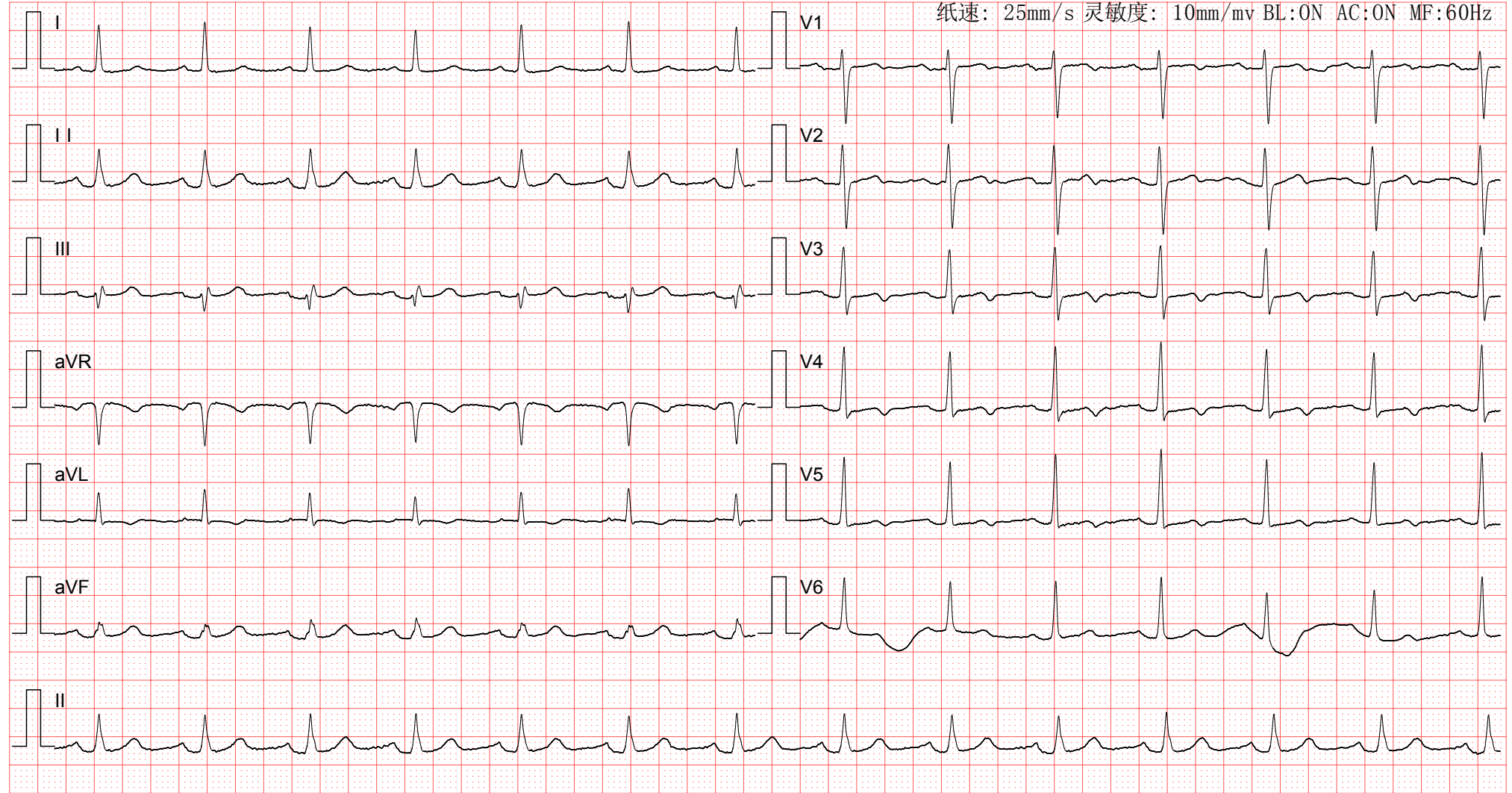

## 诊断提示:

- 1、窦性心律
- 2、T波改变 ( I T波低直立, V5T波双向; aVLV3V4T波浅倒)

签名:杨阳7575