

# 华山心电图报告单

病区:集中过渡病房 床号: 6

日期:2022-07-18

姓名:孙全兴  
性别:男  
年龄:72岁

ID 号:91247237  
住院号:21528006

P:104ms  
QRS:76ms  
P-R:**224ms**

QT/QTc:352/325ms  
QRS电轴:**-33°**  
RV5/SV1:2.42/0.00mV

心 率:**51 bpm**  
临床诊断:食管肿瘤



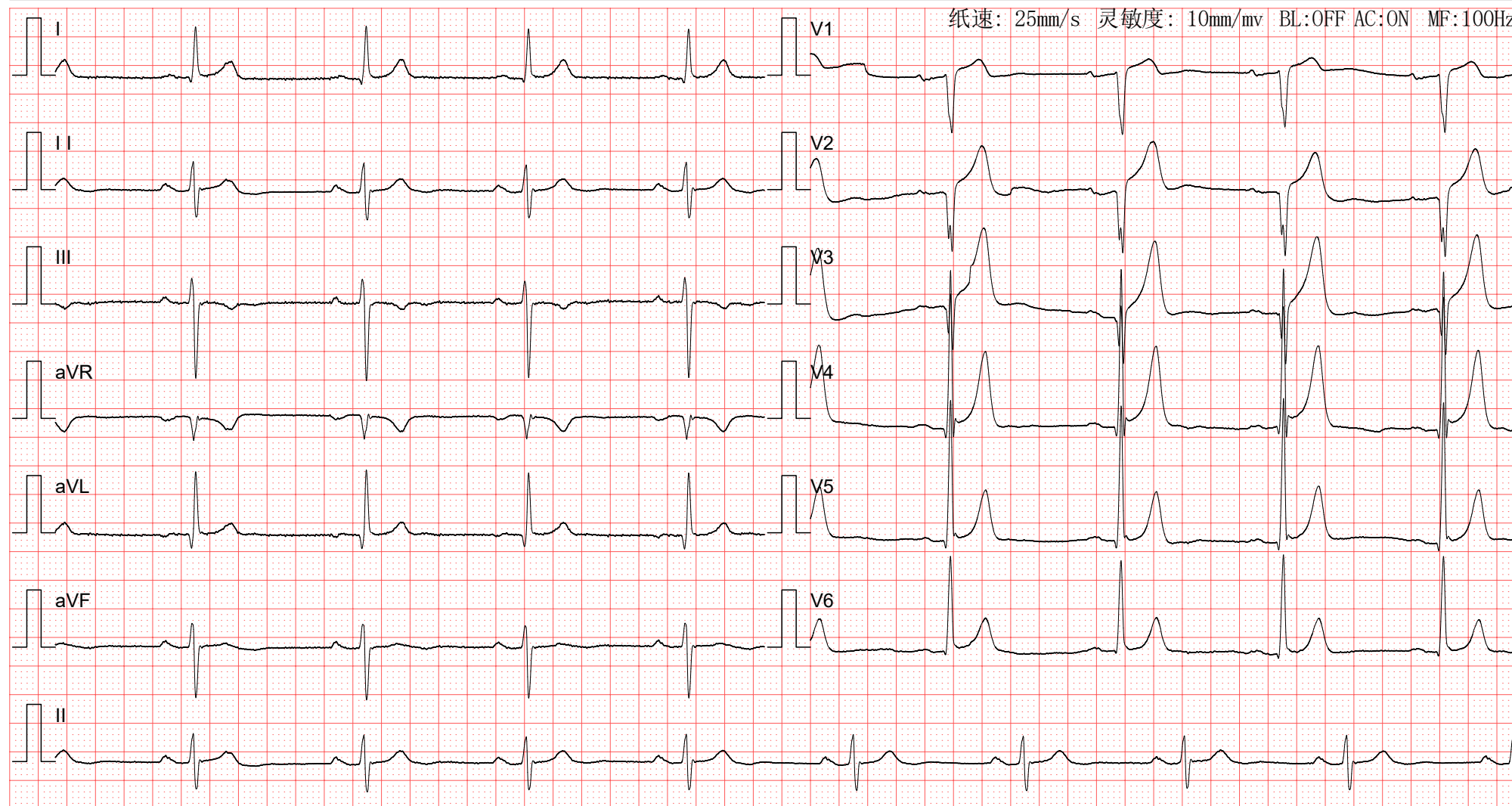

## 诊断提示:

- 1、窦性心动过缓
- 2、I度房室传导阻滞
- 3、QRS电轴左偏
- 4、前间隔Q波, 请结合临床考虑 (V2呈QS型)

签名:王春叶