

华山心电图报告单

病区:呼吸与危重症医学科 号: 40

日期:2022-07-18

姓名:孙启龙
性别:男
年龄:72岁

ID 号:91247208
住院号:21527519

P:100ms
QRS:92ms
P-R:148ms

QT/QTc:356/424ms
QRS电轴:+48°
RV5/SV1:2.21/1.06mV

心 率:86 bpm
临床诊断:



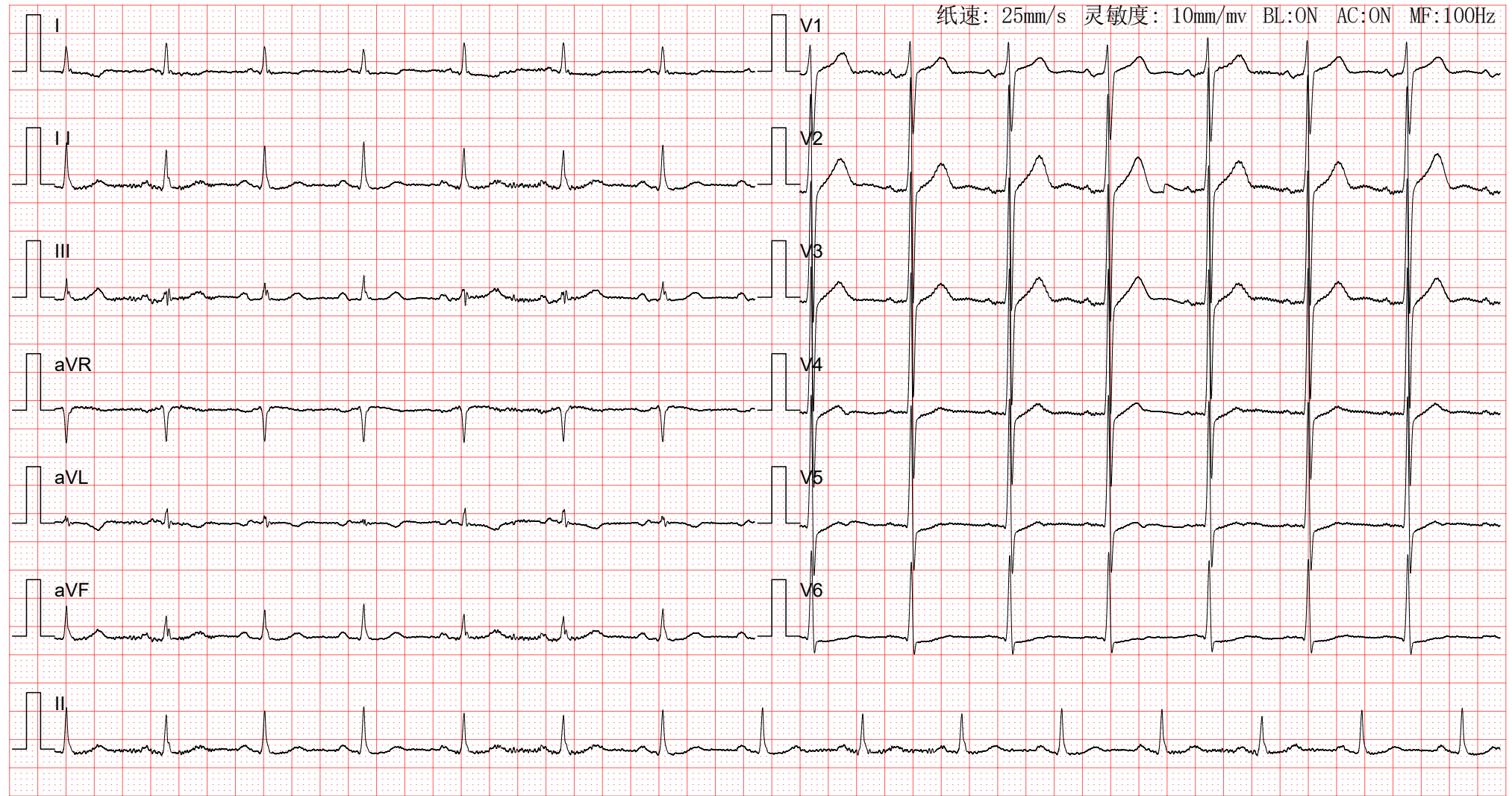

诊断提示:

- 1、窦性心律
- 2、偶发房性早搏
- 3、T波改变 (I aVLV4V5V6T波浅倒)

签名:王春叶