

华山心电图报告单

病区:泌尿科

床号: 11

日期:2022-07-18

姓名:曹金英
性别:女
年龄:72岁

ID 号:91018194
住院号:21527000

P:88ms
QRS:96ms
P-R:140ms

QT/QTc:356/462ms
QRS电轴:+3°
RV5/SV1:1.06/0.62mV

心 率:101 bpm
临床诊断:膀胱恶性肿瘤、高血压



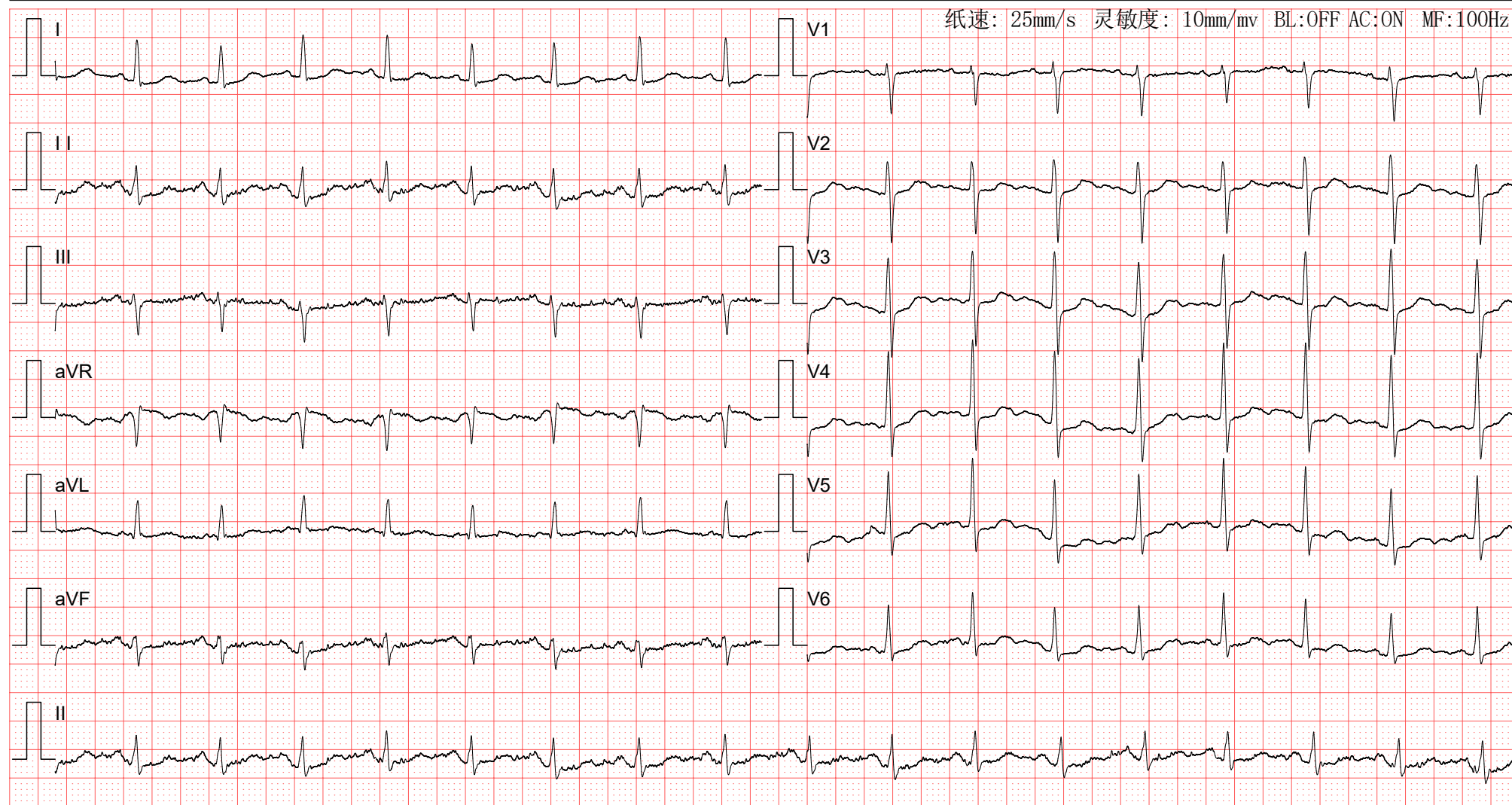

诊断提示:
窦性心动过速

签名:钱锦