

心电图报告单

病区:中医科(1)(35病区) 床号: 43

日期:2022-07-18

姓名:陆丽泰
性别:女
年龄:72岁

ID 号:J06609958
住院号:95030827

P:96ms
QRS:84ms
P-R:168ms

QT/QTc:398/435ms
QRS电轴+36°
RV5/SV1:1.22/0.38mV

心率:72 bpm
临床诊断:



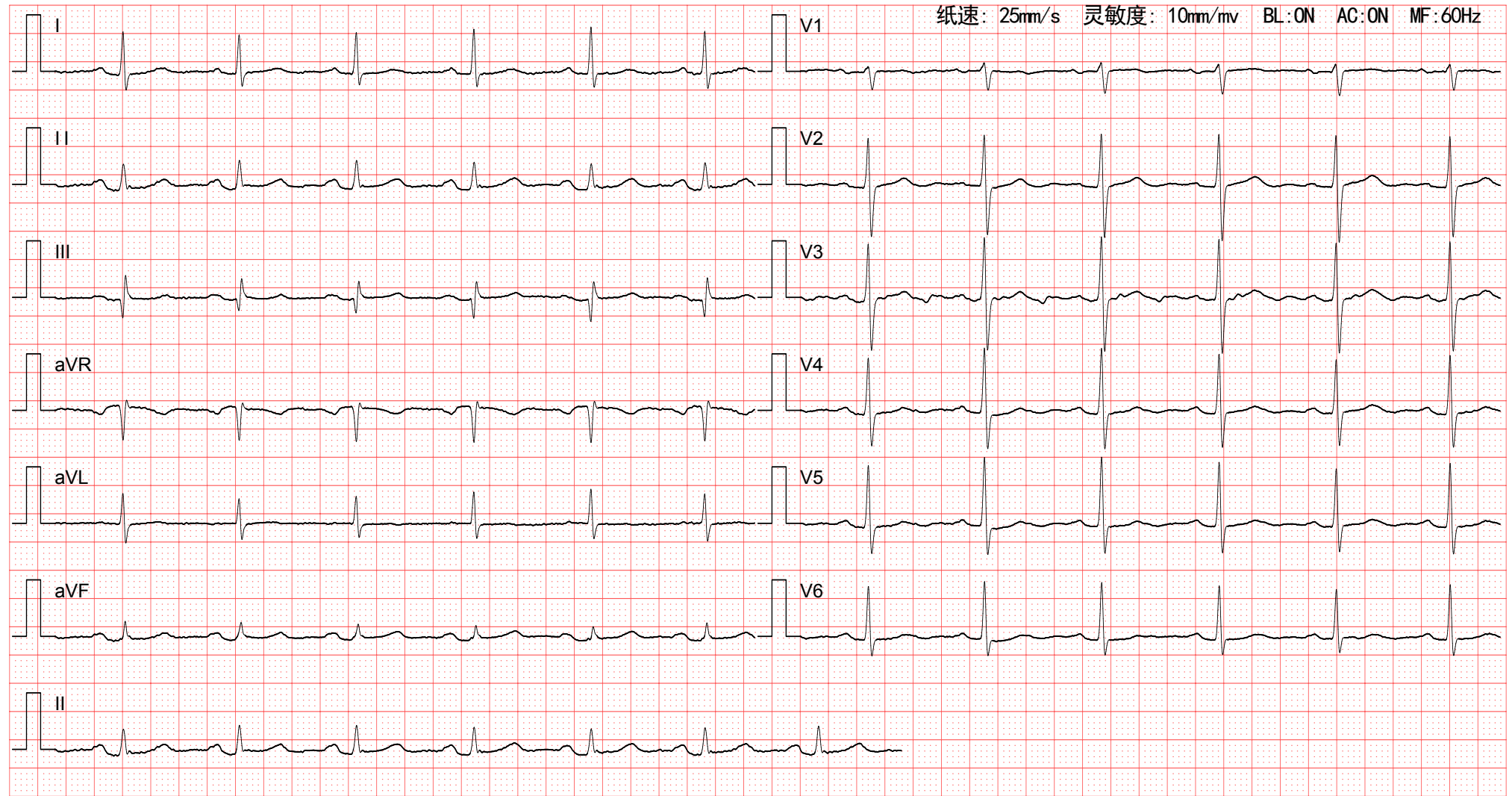

诊断提示:

- 1、窦性心律
- 2、侧壁T波改变 (I aVL V5 V6 T波低直立)

签名:张琰