

华山心电图报告单

病区:体检中心

床号:

日期:2022-07-24

姓名:孙斌
性别:男
年龄:36岁

ID 号:TJ21469379
住院号:

P:108ms
QRS:96ms
P-R:192ms

QT/QTc:372/408ms
QRS电轴:+73°
RV5/SV1:1.15/1.16mV

心 率:74 bpm
临床诊断:



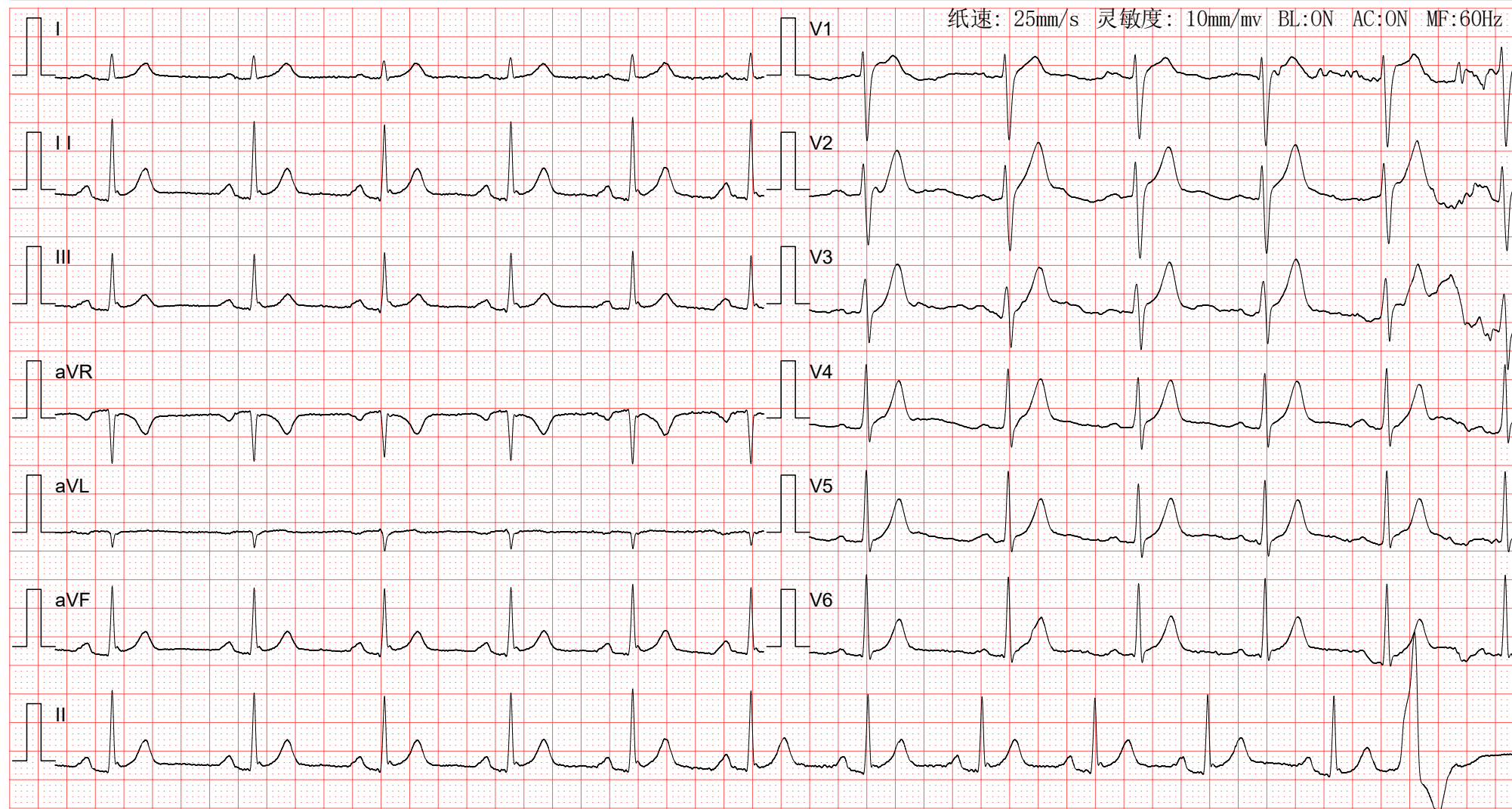

诊断提示:

- 1、窦性心律
- 2、偶发室性早搏

签名:杨阳