

心电图报告单

病区:肾病科肾病腹透 床号:

日期:2022-07-21

姓名:王兴美
性别:女
年龄:73岁

ID 号:12890147
住院号:

P:108ms
QRS:120ms
P-R:188ms

QT/QTc:438/483ms
QRS电轴:+67°
RV5/SV1:1.38/0.00mV

心率:73 bpm
临床诊断:尿毒症;腹膜透析;肾性骨病



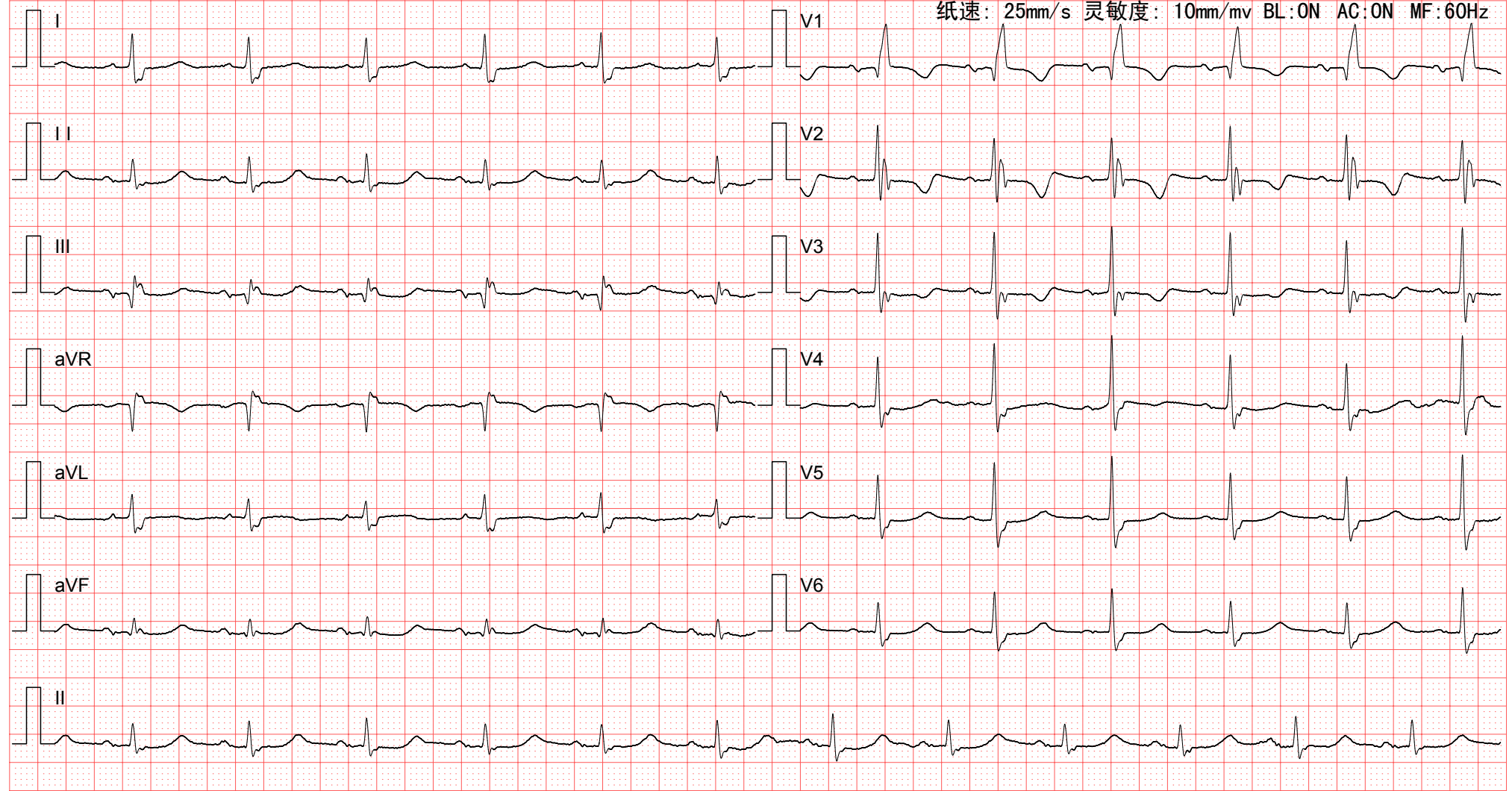

诊断提示:

- 1、窦性心律
- 2、完全性右束支阻滞

签名:王莉