

华山心电图报告单

病区:呼吸与危重症医学科 号: 39

日期:2022-07-22

姓名:吕震洪
性别:男
年龄:72岁

ID 号:91168536
住院号:21545191

P:100ms
QRS:148ms
P-R:168ms

QT/QTc:360/474ms
QRS电轴:-81°
RV5/SV1:0.68/0.19mV

心 率:105 bpm
临床诊断:右肺恶性肿瘤cT4N3M0III期



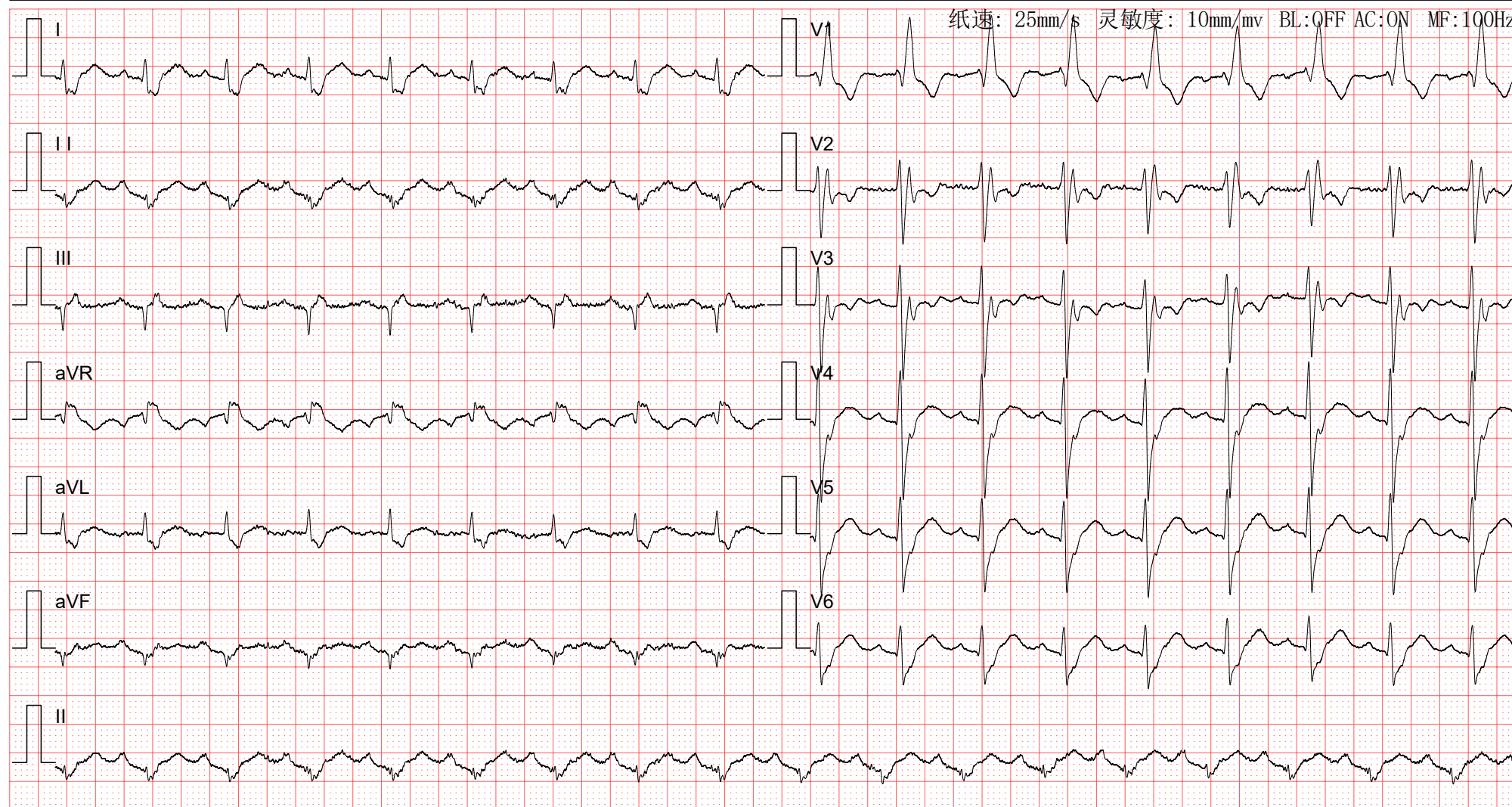

诊断提示:

- 1、窦性心动过速
- 2、完全性右束支阻滞

签名:陈贞谊