

华山心电图报告单

病区:体检中心

床号:

日期:2022-07-21

姓名:孙建栋

ID 号:TJ21402775

P:98ms

QT/QTc:400/441ms

心 率:73 bpm

性别:男

住院号:

QRS:146ms

QRS电轴:+89°

临床诊断:

年龄:72岁

P-R:182ms

RV5/SV1:1.33/0.00mV



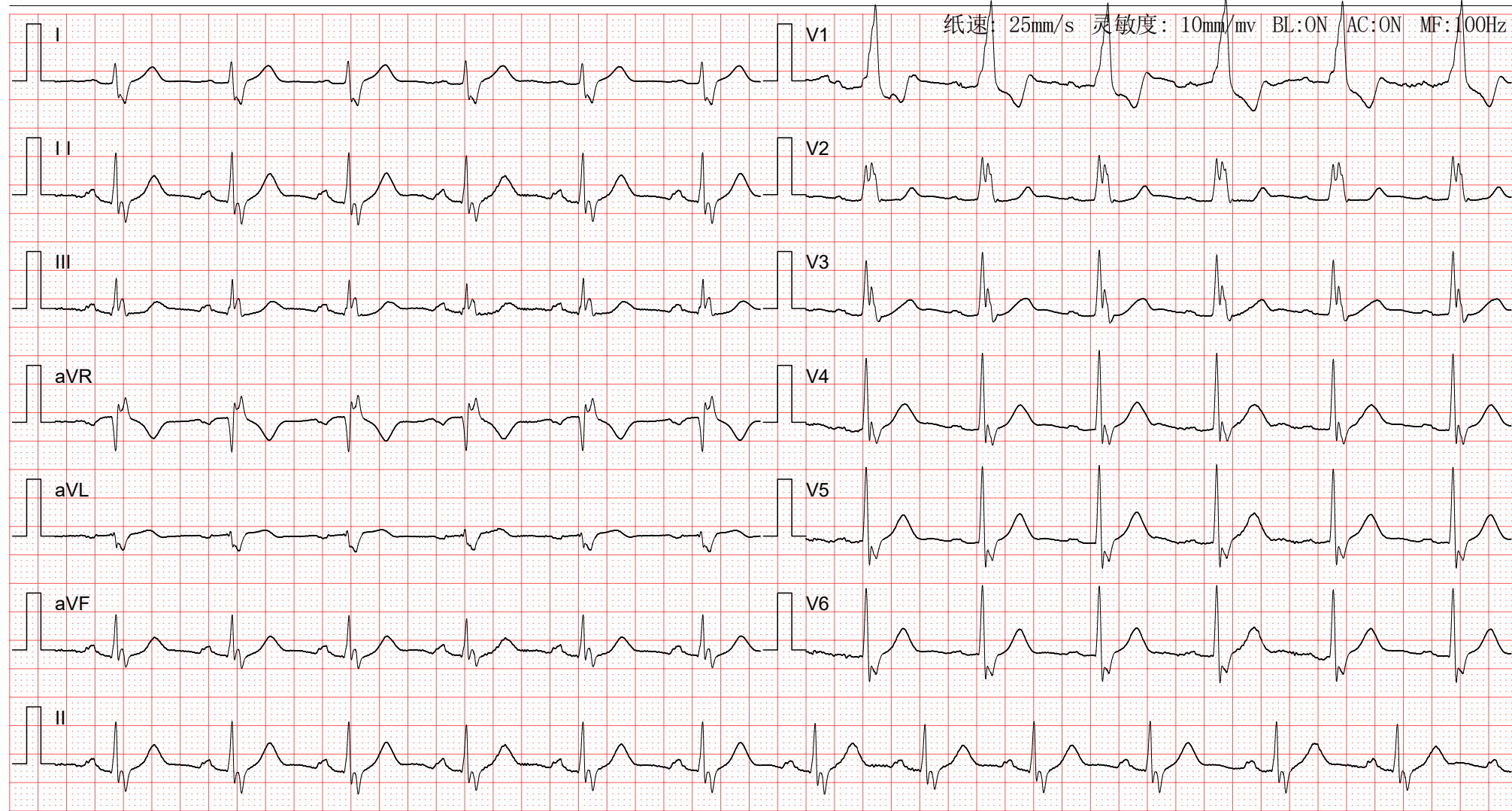

诊断提示:

- 1、窦性心律
- 2、完全性右束支阻滞

签名:陈贞谊