

华山心电图报告单

病区:普外科

床号: 201

日期:2022-07-20

姓名:郑永连
性别:男
年龄:72岁

ID 号:91238647
住院号:21532927

P:96ms
QRS:96ms
P-R:160ms

QT/QTc:392/447ms
QRS电轴:+79°
RV5/SV1:1.05/0.55mV

心 率:79 bpm
临床诊断:肝恶性肿瘤



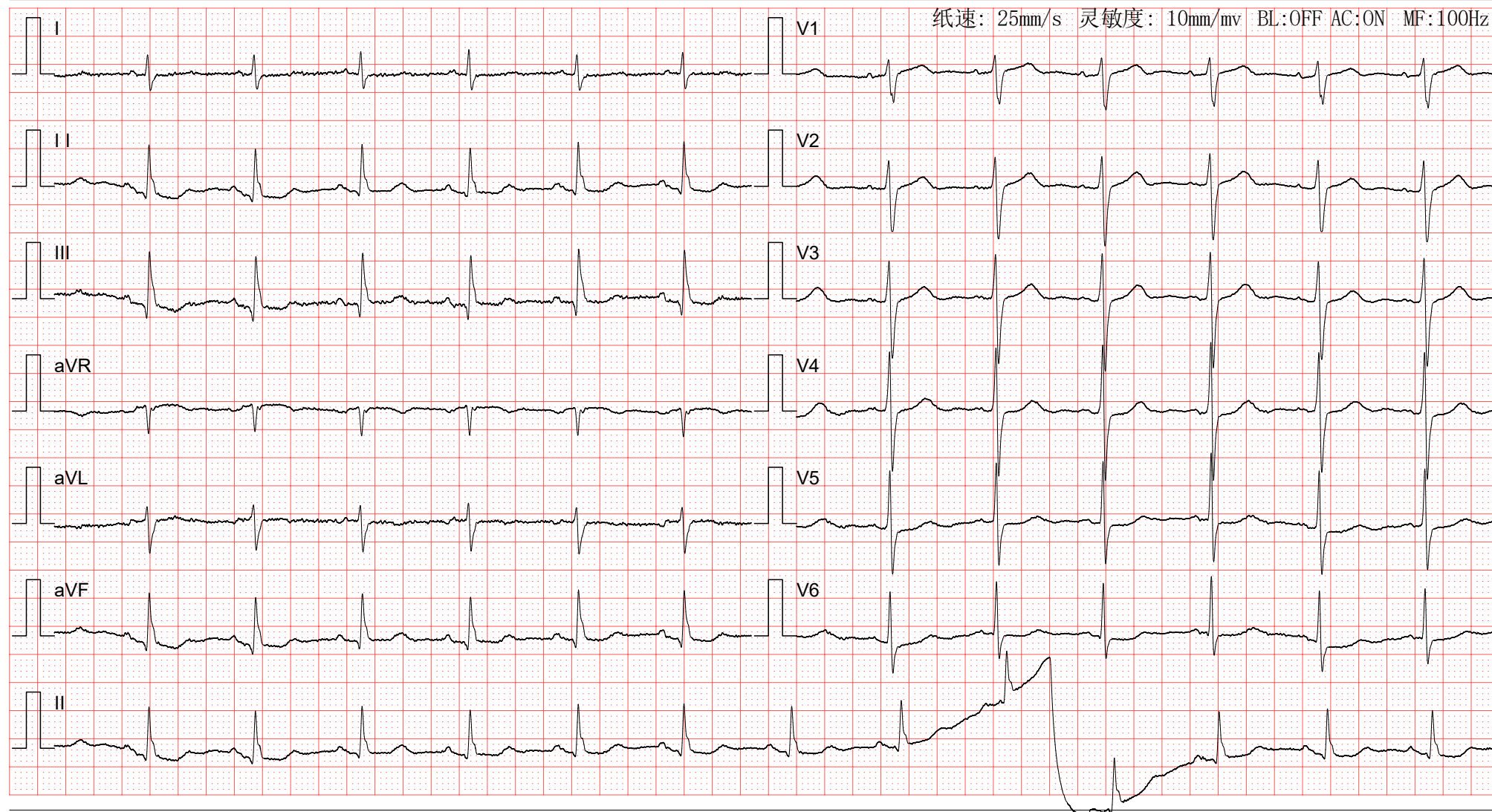

诊断提示:

- 1、窦性心律
- 2、ST-T改变 (V5V6ST压低0.5-0.75mm; I V5V6T波低直立<R1/10)

签名:钱锦