

# 华山心电图报告单

病区:血液科

床号: 3

日期:2022-07-20

姓名:程莉  
性别:女  
年龄:72岁

ID 号:91124522  
住院号:21538557

P:80ms  
QRS:90ms  
P-R:**216ms**

QT/QTc:384/415ms  
QRS电轴:+59°  
RV5/SV1:0.98/0.84mV

心 率:70 bpm  
临床诊断:非霍奇金淋巴瘤



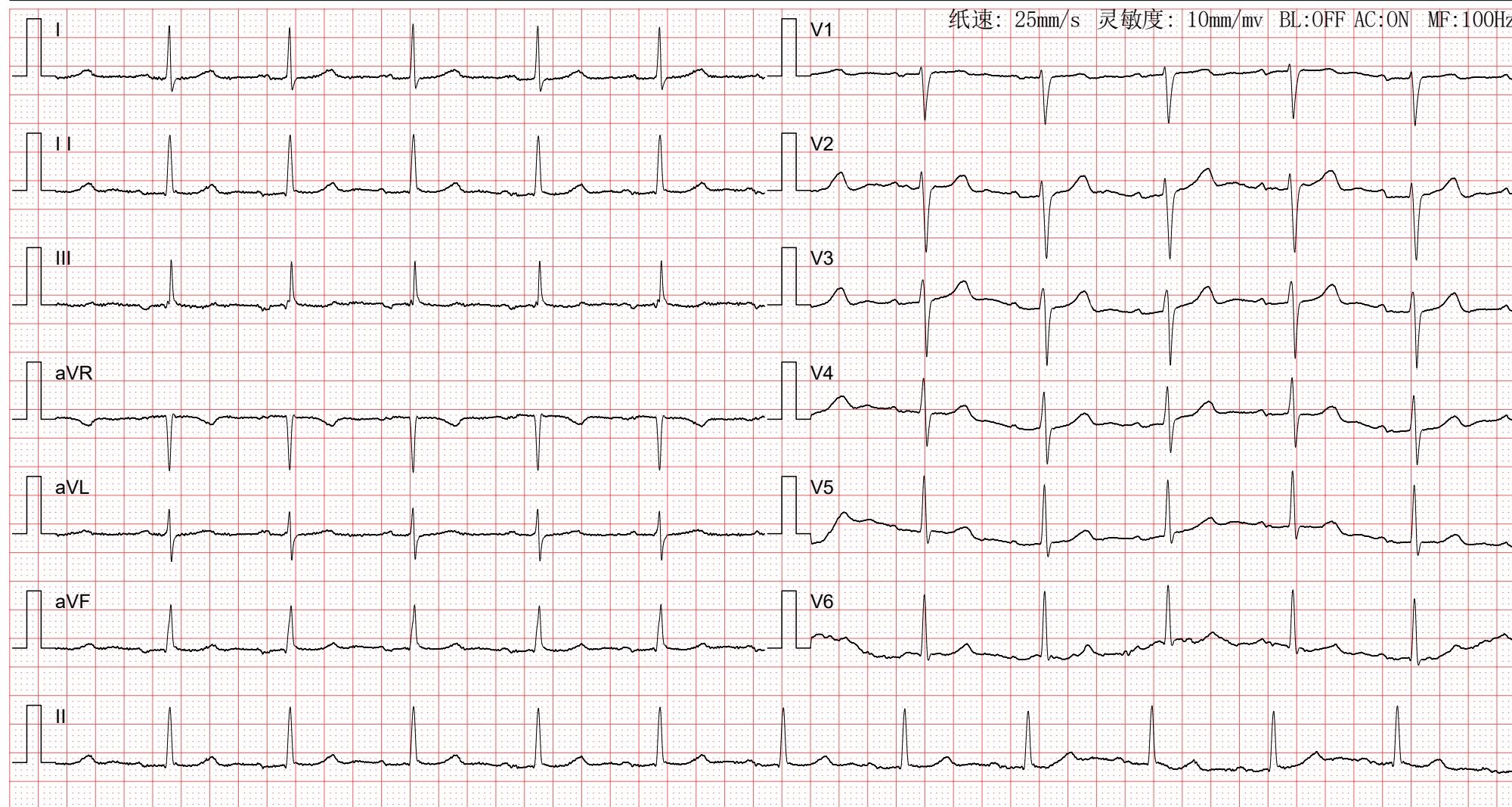

诊断提示:

- 1、窦性心律
- 2、I度房室传导阻滞

签名:钱锦