

心电图报告单

病区:手外科(34病区)

床号: 18

日期:2022-07-20

姓名:徐雪芳
性别:女
年龄:72岁

ID 号:M12728410
住院号:95043164

P:74ms
QRS:124ms
P-R:172ms

QT/QTc:374/420ms
QRS电轴:-30°
RV5/SV10.8/0.00mV

心 率:76 bpm
临床诊断:



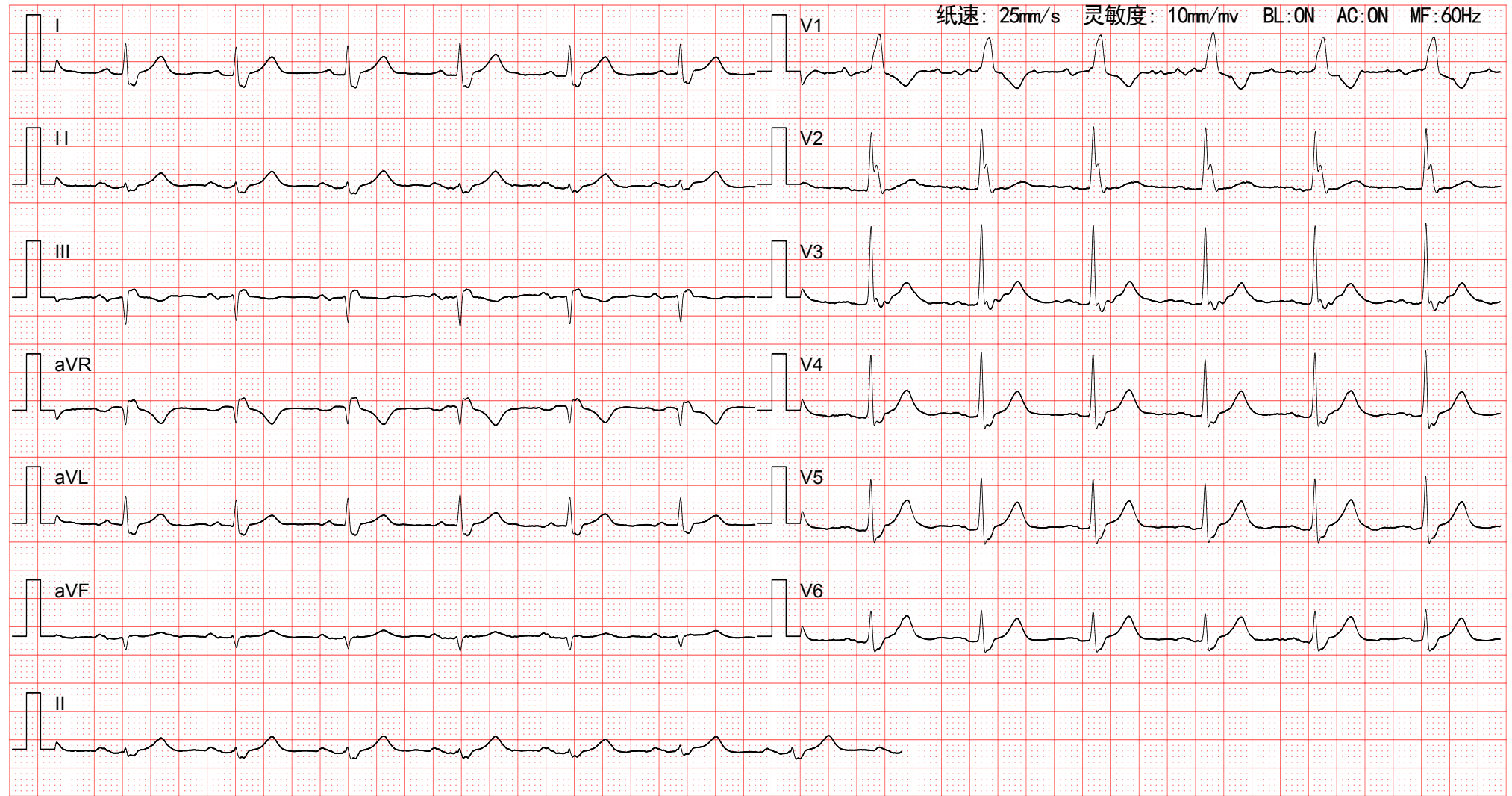

诊断提示:

- 1、窦性心律
- 2、完全性右束支阻滞

签名:张琰