

心电图报告单

病区:麻醉和疼痛门诊 床号:

日期:2022-07-22

姓名:金德松
性别:男
年龄:72岁

ID 号:1698110
住院号:

P:100ms
QRS:82ms
P-R:178ms

QT/QTc:372/432ms
QRS电轴:+30°
RV5/SV1:2.77/0.52mV

心 率:81 bpm
临床诊断:待查



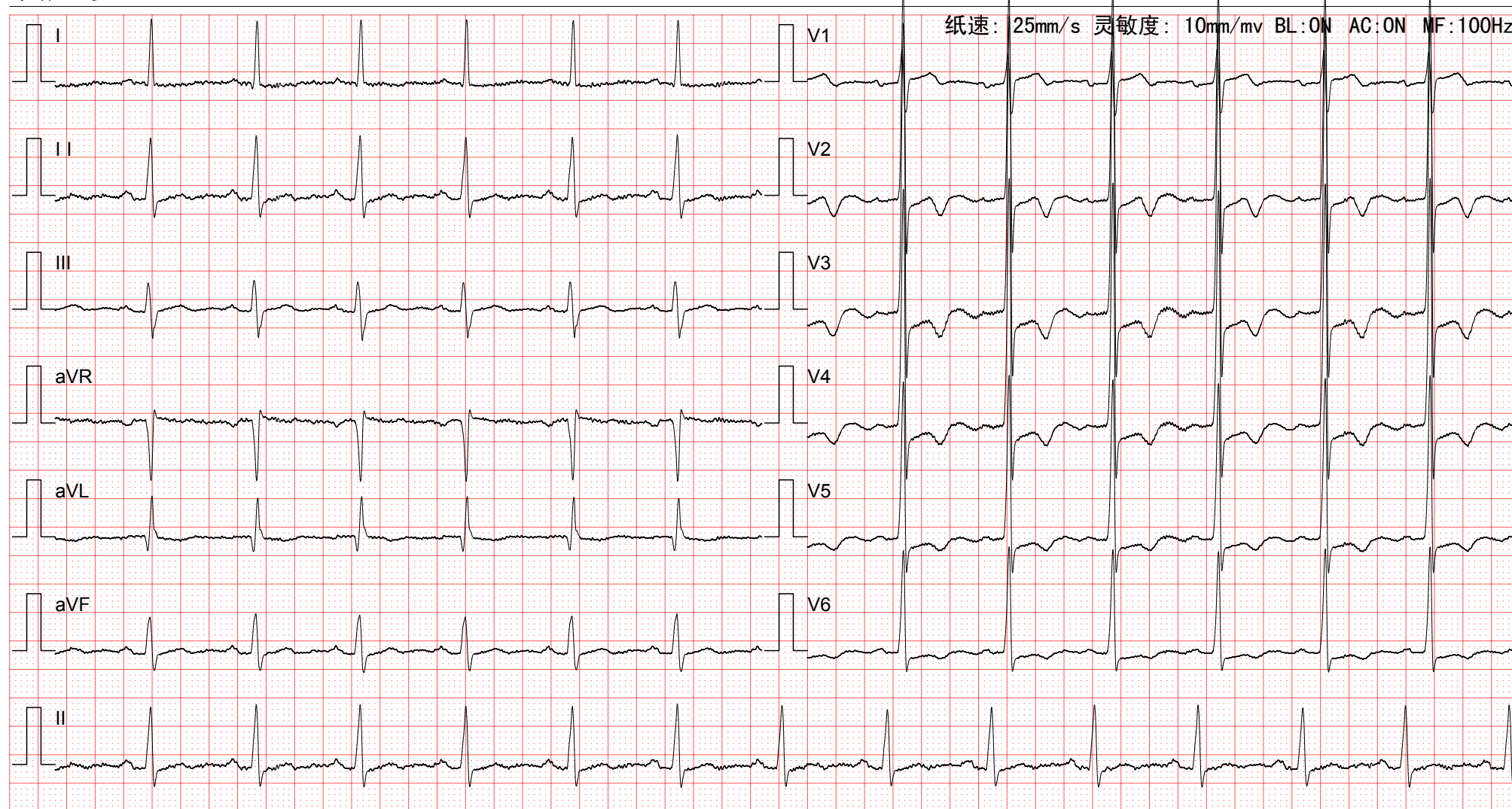

诊断提示:

- 1、窦性心律
- 2、逆钟向转位
- 3、ST-T改变 (V2V3V4V5V6导联ST段呈水平型压1-2低mm, I II IIIaVL aVF伴T波低直立, <同导联R1/10; V2V3V4V5V6T双向、倒置)

签名:王莉