

华山心电图报告单

病区:外科

床号:

日期:2022-07-21

姓名:郑惠芬

ID 号:1123965

P:94ms

QT/QTc:386/416ms

心 率:70 bpm

性别:女

住院号:

QRS:86ms

QRS电轴:+39°

临床诊断:待查

年龄:72岁

P-R:144ms

RV5/SV1:1.50/1.30mV



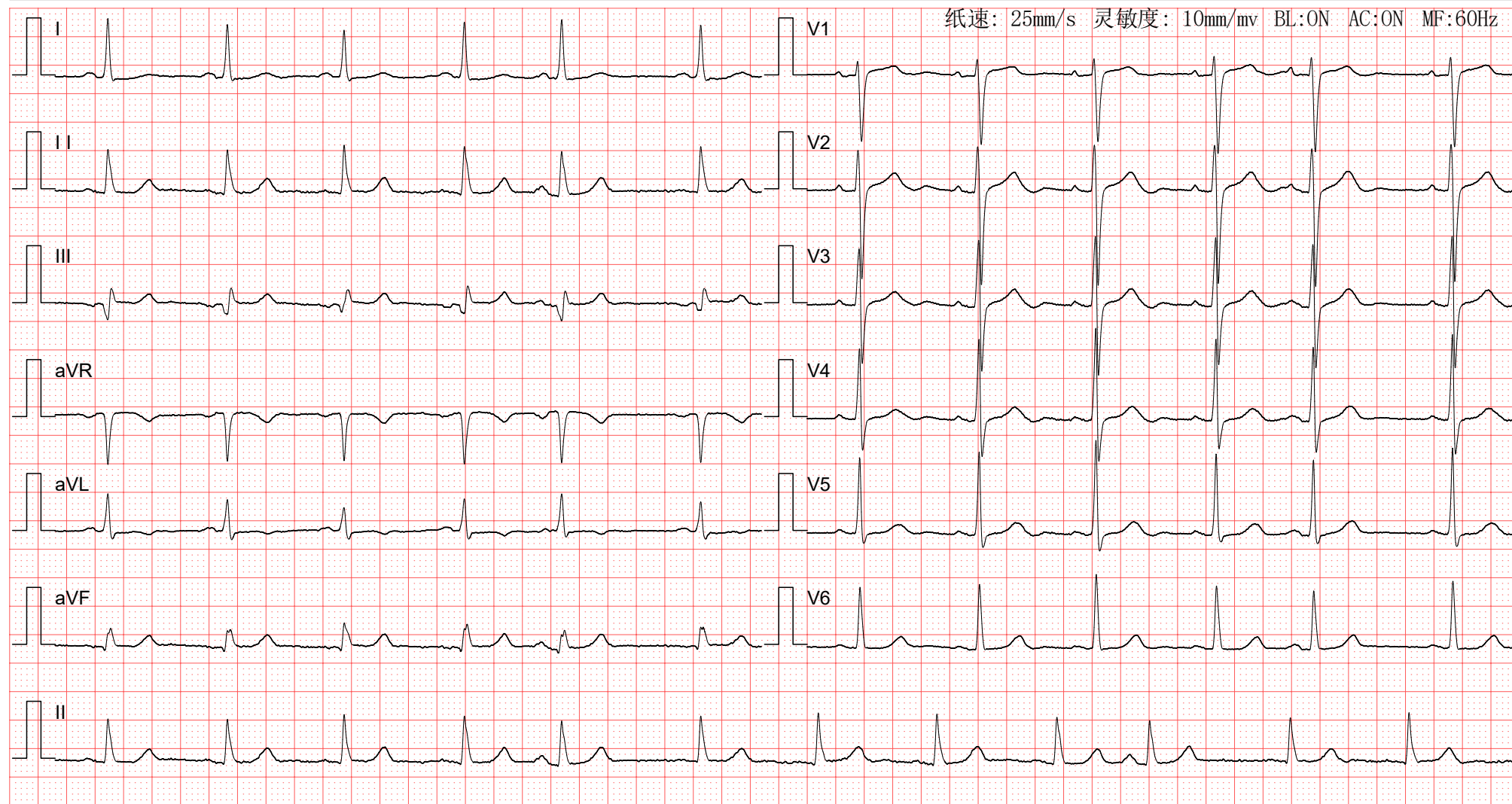

诊断提示:

- 1、窦性心律
- 2、频发房性早搏

签名:王莉