

华山心电图报告单

病区:体检中心

床号:

日期:2022-07-24

姓名:陆俊君

ID 号:TJ21469858

P:100ms

QT/QTc:340/414ms

心 率:90 bpm

性别:男

住院号:

QRS:88ms

QRS电轴:+72°

临床诊断:

年龄:26岁

P-R:144ms

RV5/SV1:1.32/1.08mV



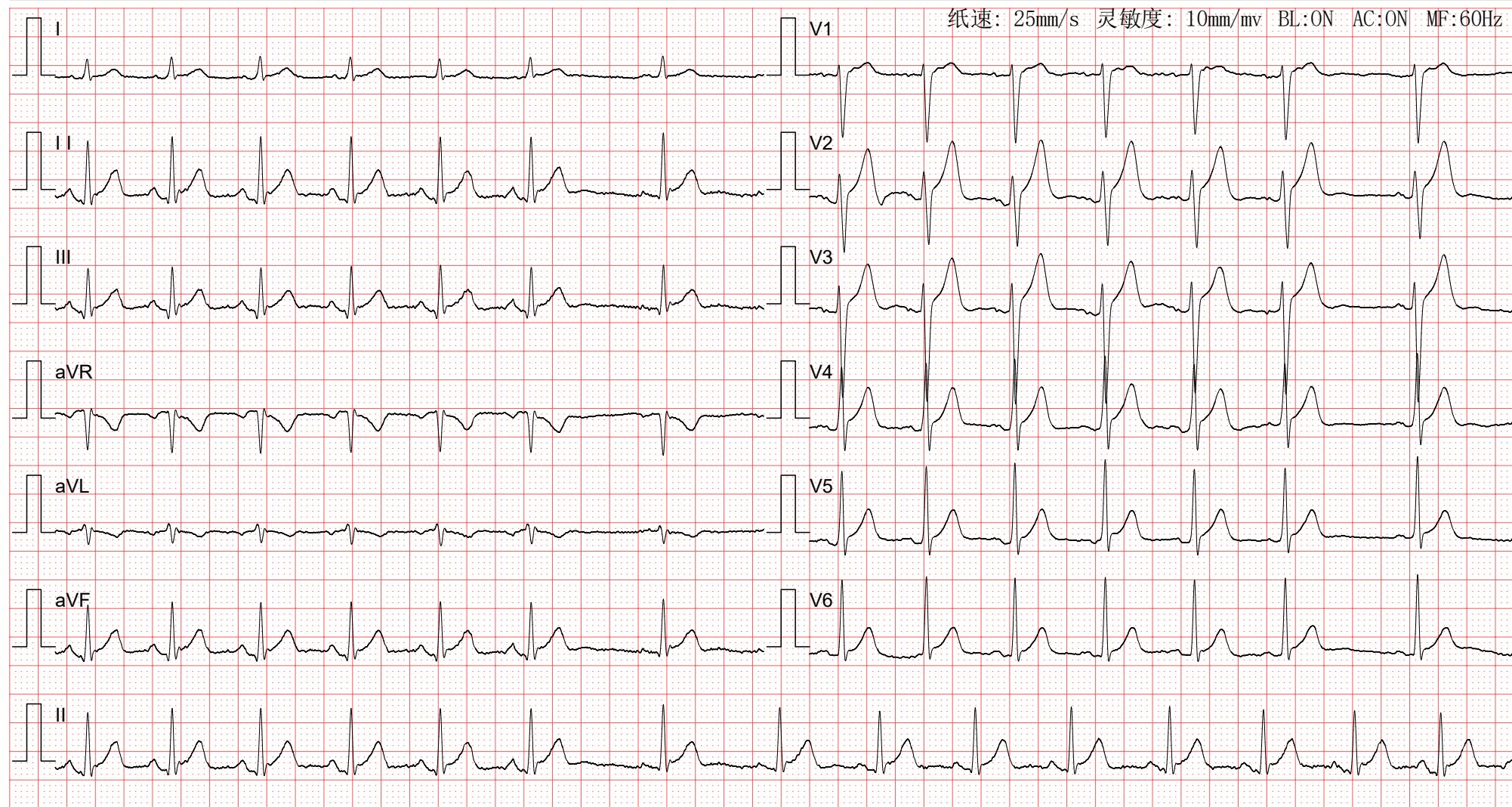

诊断提示:

窦性心律不齐

签名:杨阳