

上海市华山医院体检中心心电图报告单

病区:体检中心

床号:

日期:2022-07-21 10:08:46

姓名:张银妹

ID 号:TJ21438603

P:104ms

QT/QTc:338/343ms

心 率:62 bpm

性别:女

住院号:

QRS:132ms

QRS电轴:-5°

临床诊断:

年龄:77岁

P-R:154ms

RV5/SV1:0.27/2.26mV



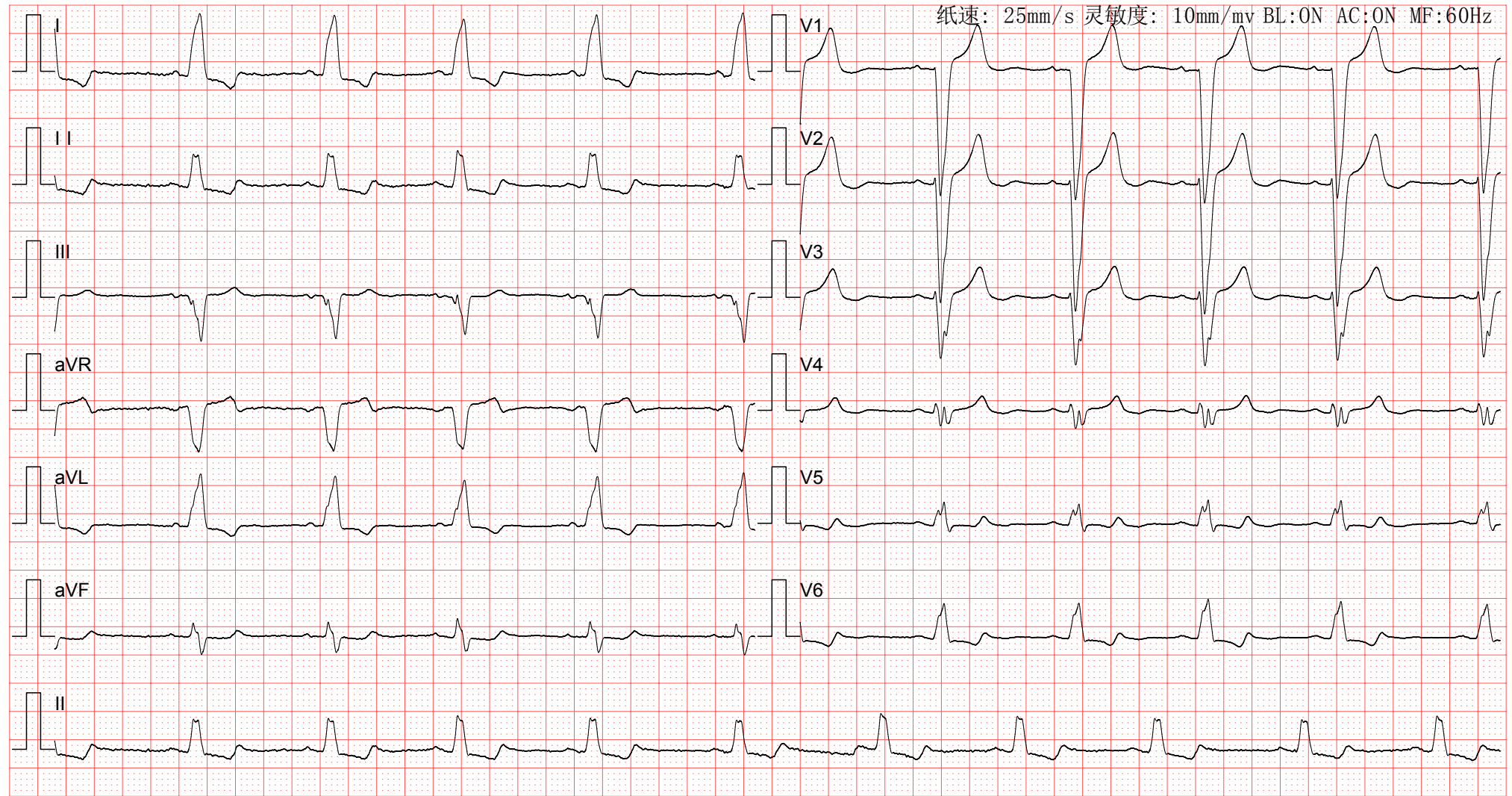

诊断提示:

- 1、窦性心律
- 2、完全性左束支阻滞

签名:杨阳