

华山心电图报告单

病区:肿瘤科

床号: 1

日期:2022-07-19

姓名:何双林
性别:男
年龄:77岁

ID 号:914796
住院号:21528497

P:80ms
QRS:136ms
P-R:132ms

QT/QTc:404/446ms
QRS电轴:+16°
RV5/SV1:1.45/2.06mV

心 率:73 bpm
临床诊断:肺恶性肿瘤（腺癌，IV期）



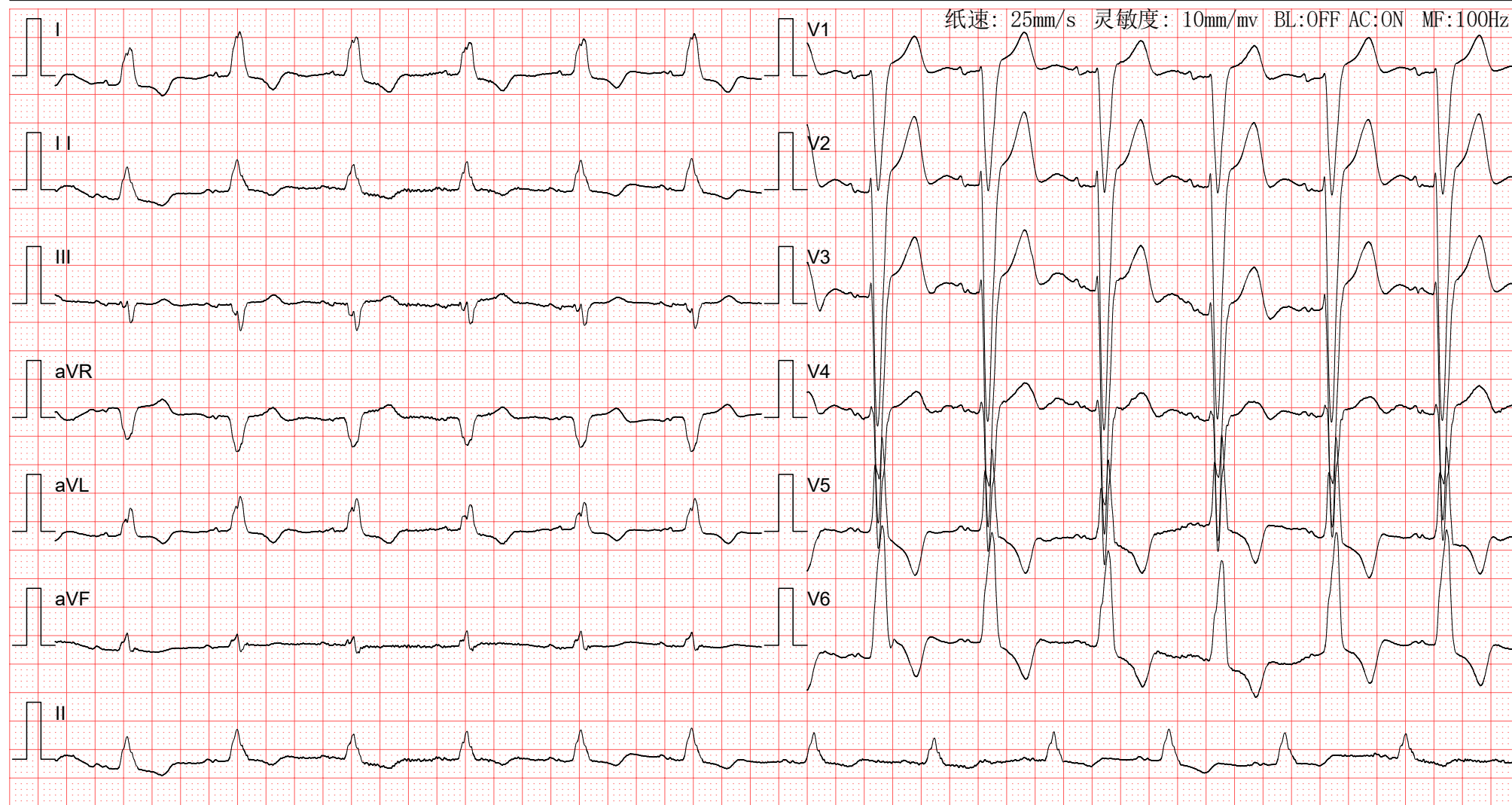

诊断提示:

- 1、窦性心律
- 2、完全性左束支阻滞

签名:钱锦