

心电图报告单

病区:甲乳外科(36病区) 床号: 6

日期:2022-07-18

姓名:裴兰珍
性别:女
年龄:77岁

ID 号:U00022179
住院号:708745

P:72ms
QRS:82ms
P-R:126ms

QT/QTc 350/421ms
QRS电轴+42°
RV5/SV1 1.35/0.88mV

心 率87 bpm
临床诊断:



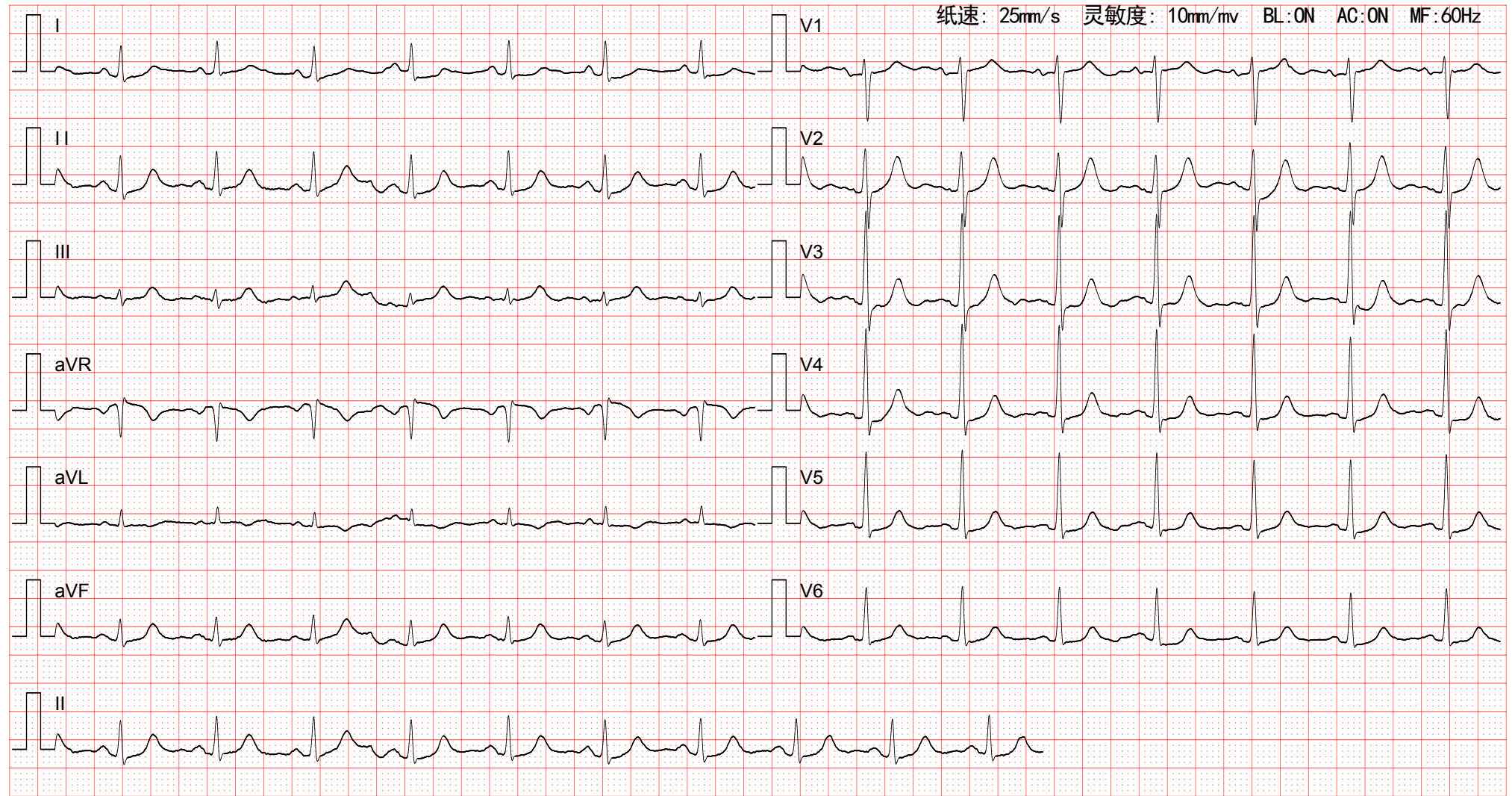

诊断提示:

- 1、窦性心律
- 2、U波改变 (V4V5V6疑有U波浅倒)

签名:张琰