

# 华山心电图报告单

病区:集中过渡病房 床号: 1

日期:2022-07-18

姓名:顾志聪  
性别:男  
年龄:77岁

ID 号:91247031  
住院号:21517577

P:/  
QRS:88ms  
P-R:/

QT/QTc:/  
QRS电轴:-65°  
RV5/SV1:1.10/0.03mV

心 率:74 bpm  
临床诊断:行胸部CT发现肺部结节。



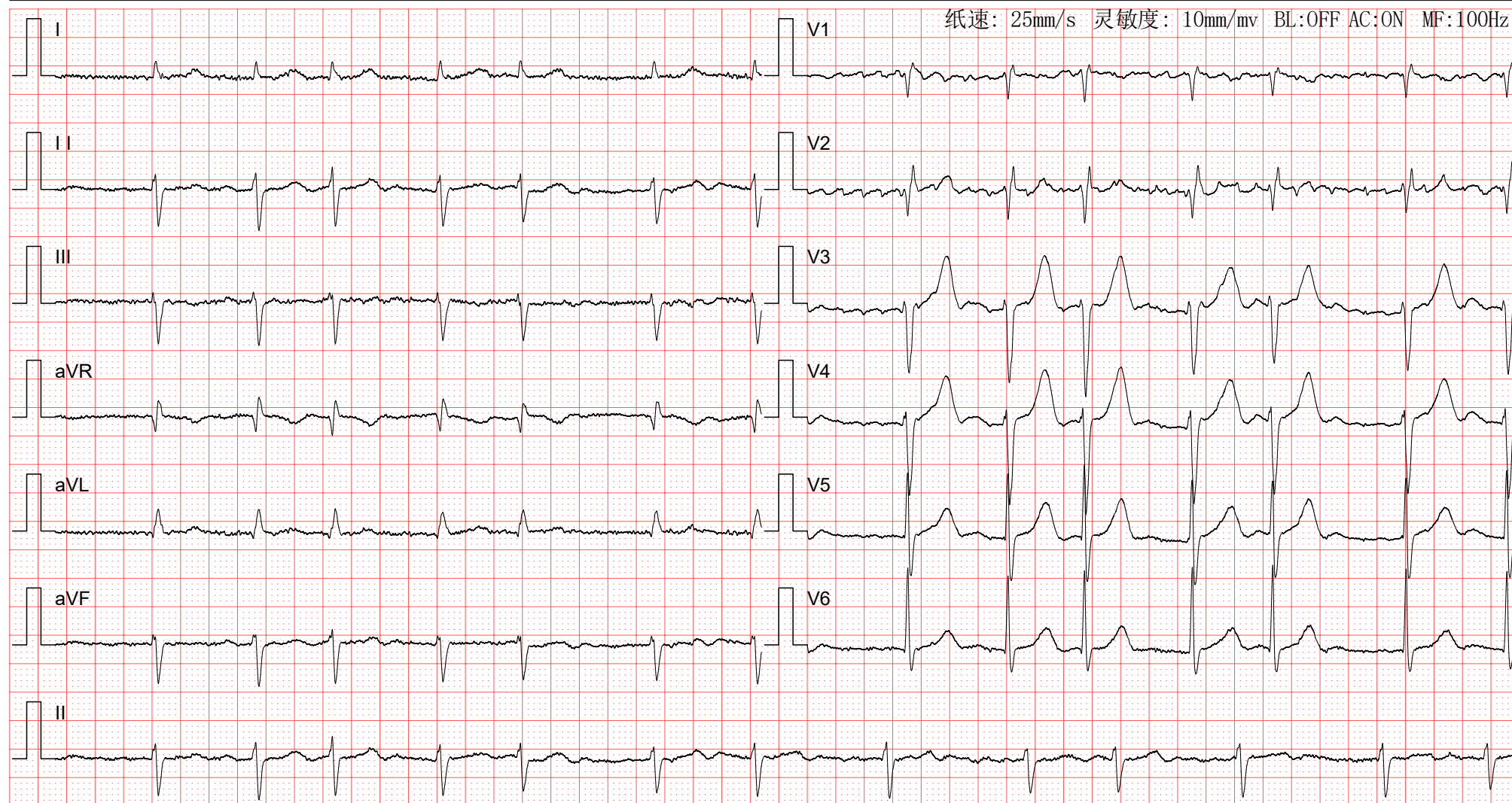

诊断提示:

- 1、心房颤动
- 2、QRS电轴左偏
- 3、不完全性右束支阻滞

签名:钱锦