

心电图报告单

病区:心内科

床号:

日期:2022-07-18

姓名:邵鸿森
性别:男
年龄:77岁

ID 号:2984540
住院号:

P:/
QRS:88ms
P-R:/

QT/QTc:260/399ms
QRS电轴:+75°
RV5/SV1:1.64/0.10mV

心率:142 bpm
临床诊断:高血压 心功能不全 心房颤



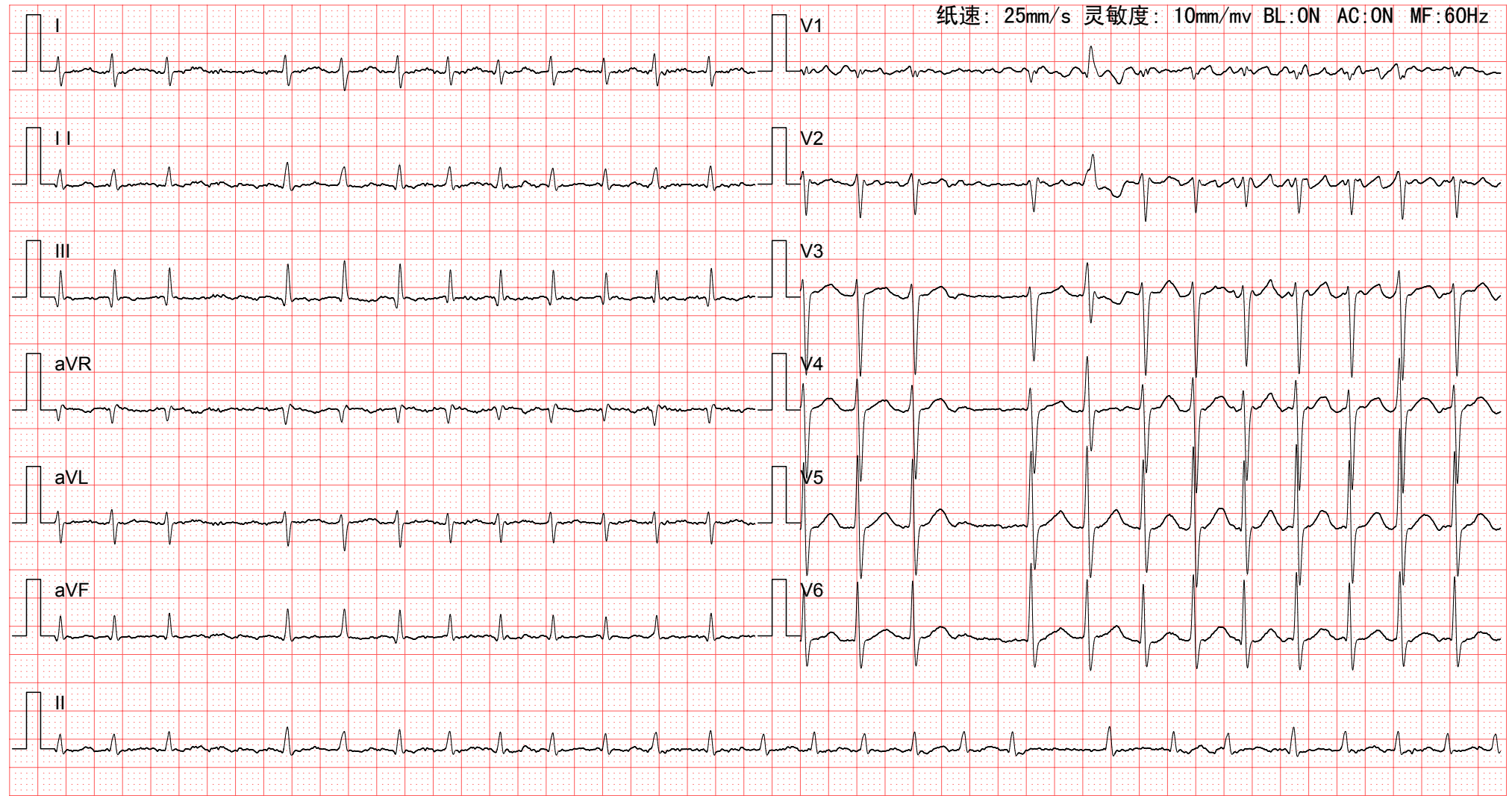

诊断提示:

心房颤动扑动伴快速心室率142 bpm

签名:王莉