上海市华山医院体检中心心电图报告单

病区:体检中心

床号:

日期:2022-07-20 07:58:22

姓名:蔡端
性别:男
年龄:77岁ID 号:TJ21439335
住院号:P:100ms
QRS:76ms
P-R:150msQT/QTc:348/399ms
QRS电轴:+75°
RV5/SV1:2.28/0.87mV心 率:79 bpm
临床诊断:

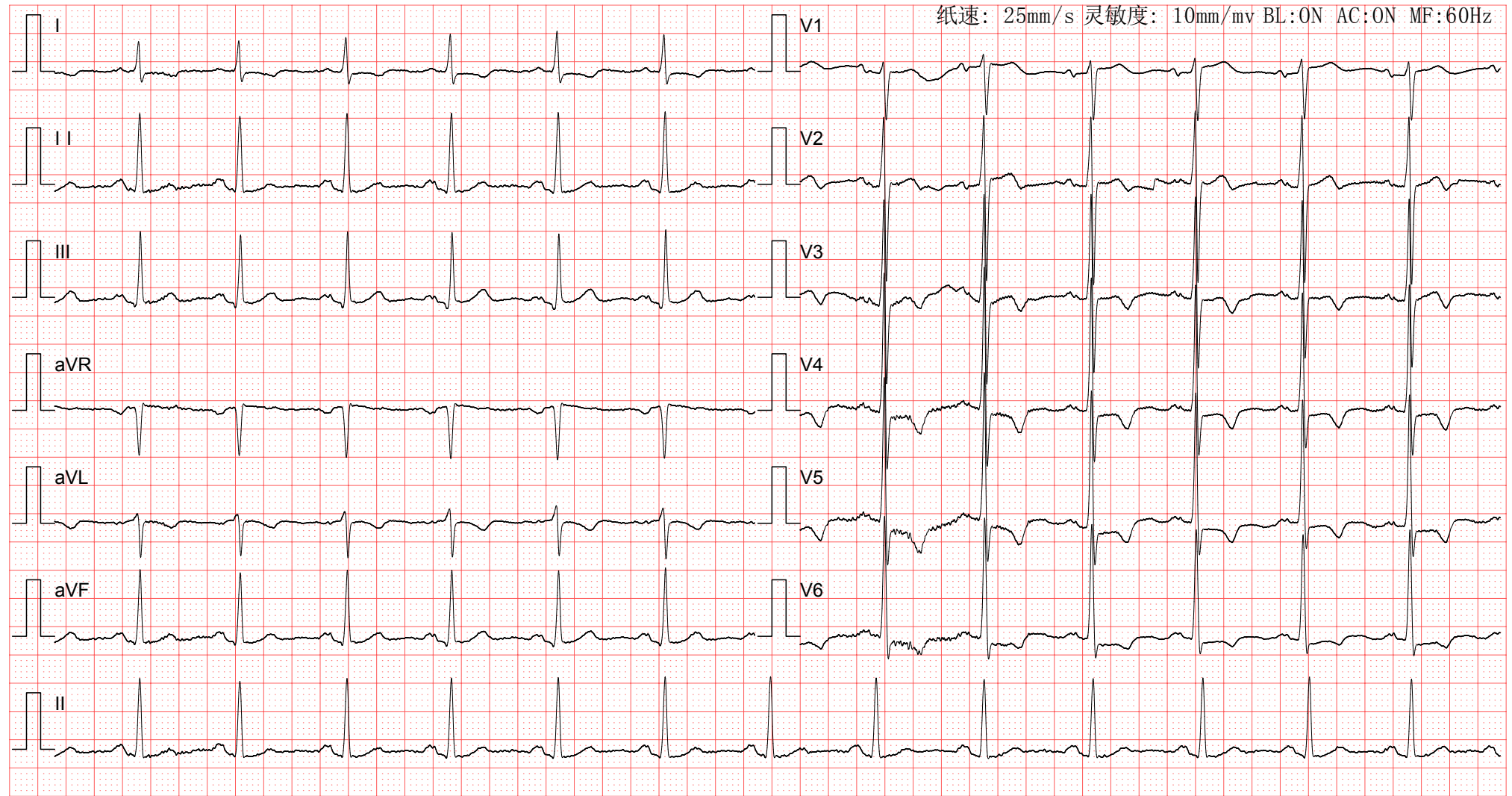

诊断提示:

- 1、窦性心律
- 2、ST-T改变 (V3-V6ST压低0.5mm; I aVL V3-V6T波倒置)

签名:杨阳