

# 华山心电图报告单

病区:神经内科

床号: 8

日期:2022-07-19

姓名:余德珊  
性别:女  
年龄:77岁

ID 号:689674  
住院号:21515599

P:/  
QRS:92ms  
P-R:/

QT/QTc:/  
QRS电轴:+49°  
RV5/SV1:1.73/0.56mV

心 率:101 bpm  
临床诊断:脑梗死、脑梗死、高血压



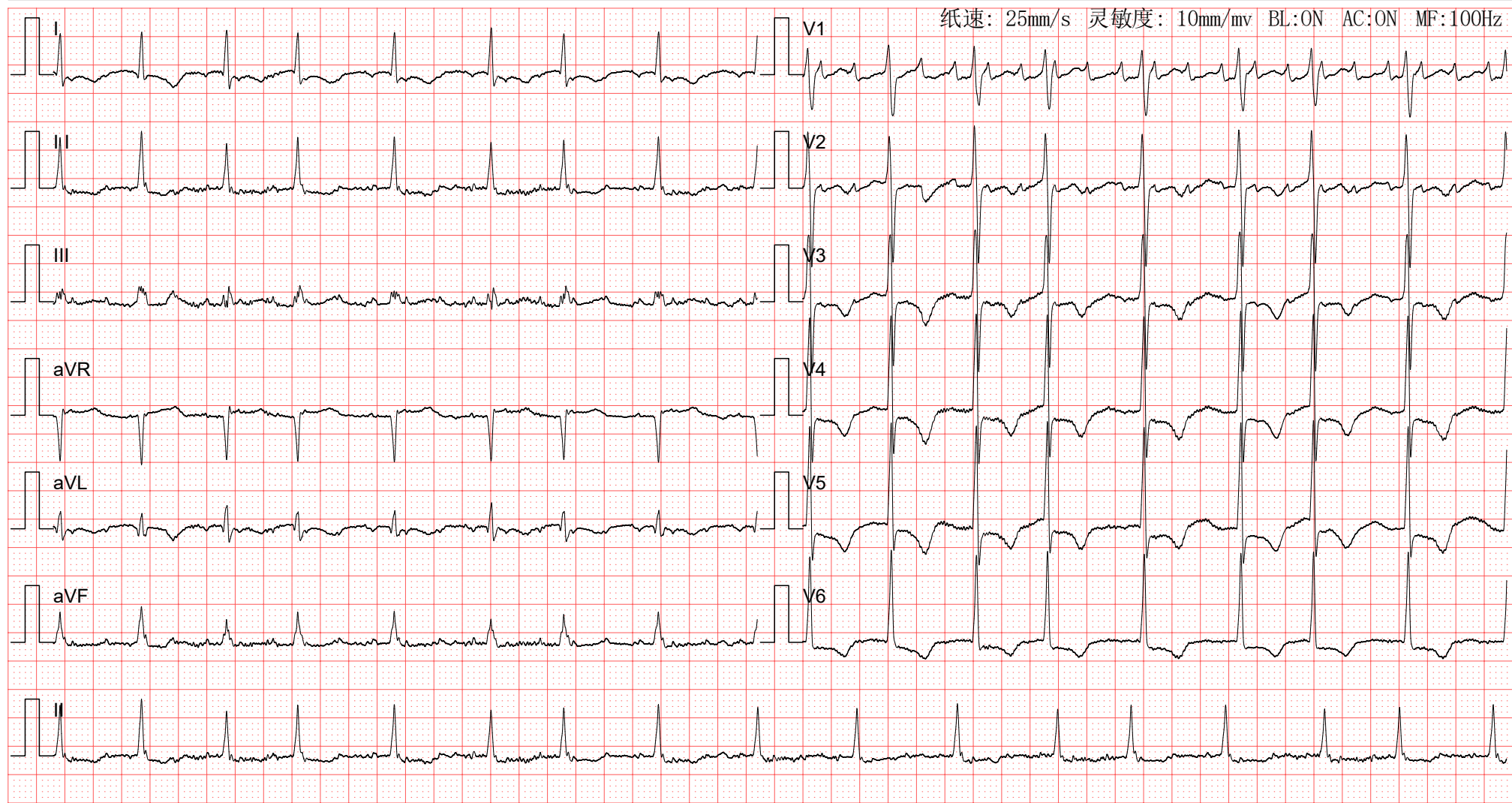

## 诊断提示:

- 1、心房扑动伴不规则房室传导
- 2、ST-T改变 ( I II V4V5V6ST压低0.5-2.0mm; II T波低直立<R1/10, I aVL T波浅倒, V4V5V6 T波倒置 )

签名:钱锦