

华山心电图报告单

病区:肾病科

床号: 38

日期:2022-07-18

姓名:顾仲
性别:男
年龄:77岁

ID 号:91161796
住院号:21517111

P:108ms
QRS:92ms
P-R:168ms

QT/QTc:398/454ms
QRS电轴:+49°
RV5/SV1:1.99/1.88mV

心 率:78 bpm
临床诊断:



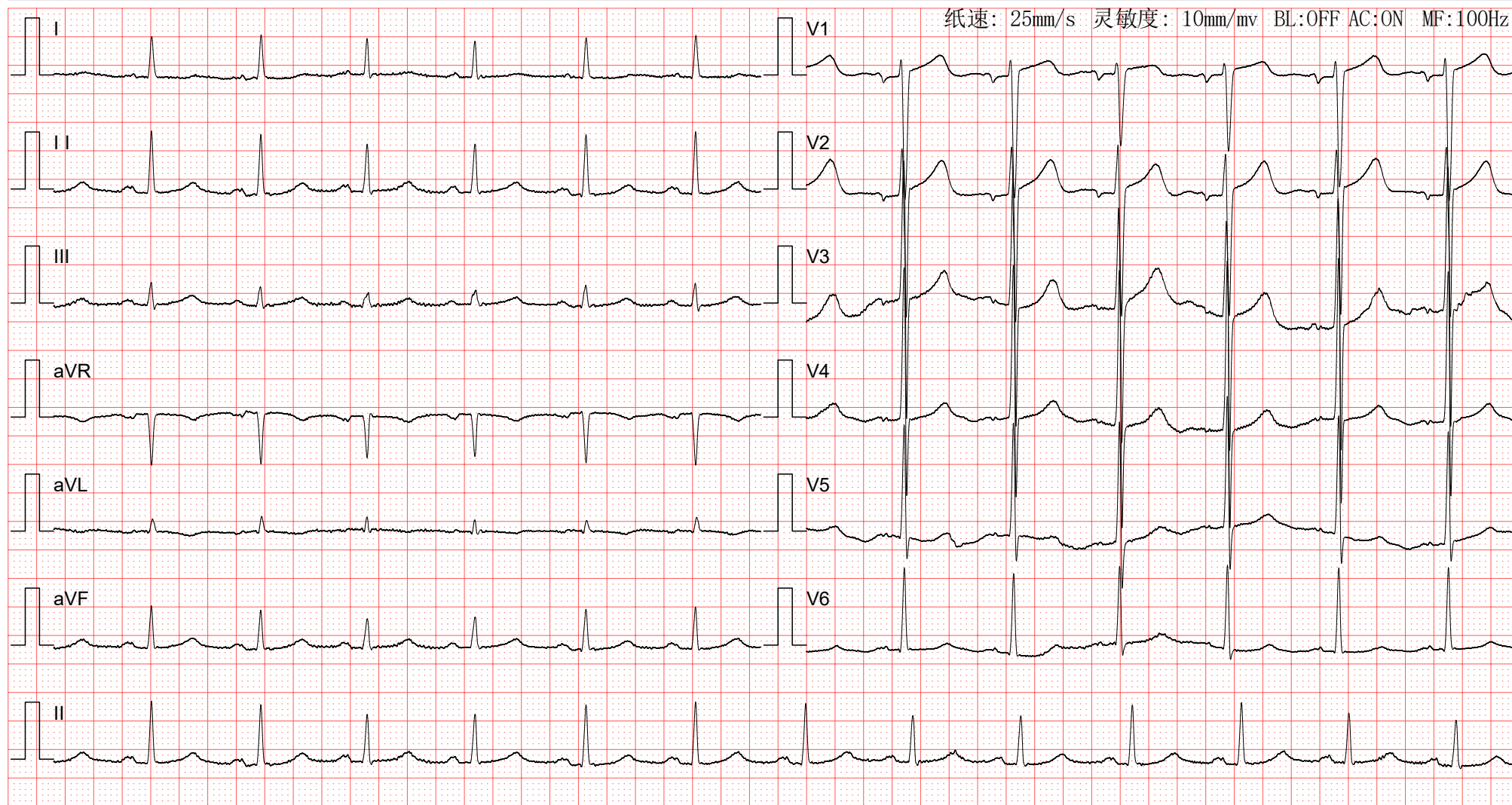

诊断提示:

- 1、窦性心律
- 2、T波改变 (V5V6T波低直立<R1/10)
- 3、Q-T间期延长, 希结合临床考虑, 建议查血钾, 血钙

签名:钱锦