

华山心电图报告单

病区:神经内科

床号: 9

日期:2022-07-19

姓名:王道湘
性别:男
年龄:77岁

ID 号:91247176
住院号:21527078

P:92ms
QRS:84ms
P-R:148ms

QT/QTc:452/387ms
QRS电轴:+16°
RV5/SV1:0.05/0.50mV

心 率:44 bpm
临床诊断:肌病:炎性?代谢性?、肌病



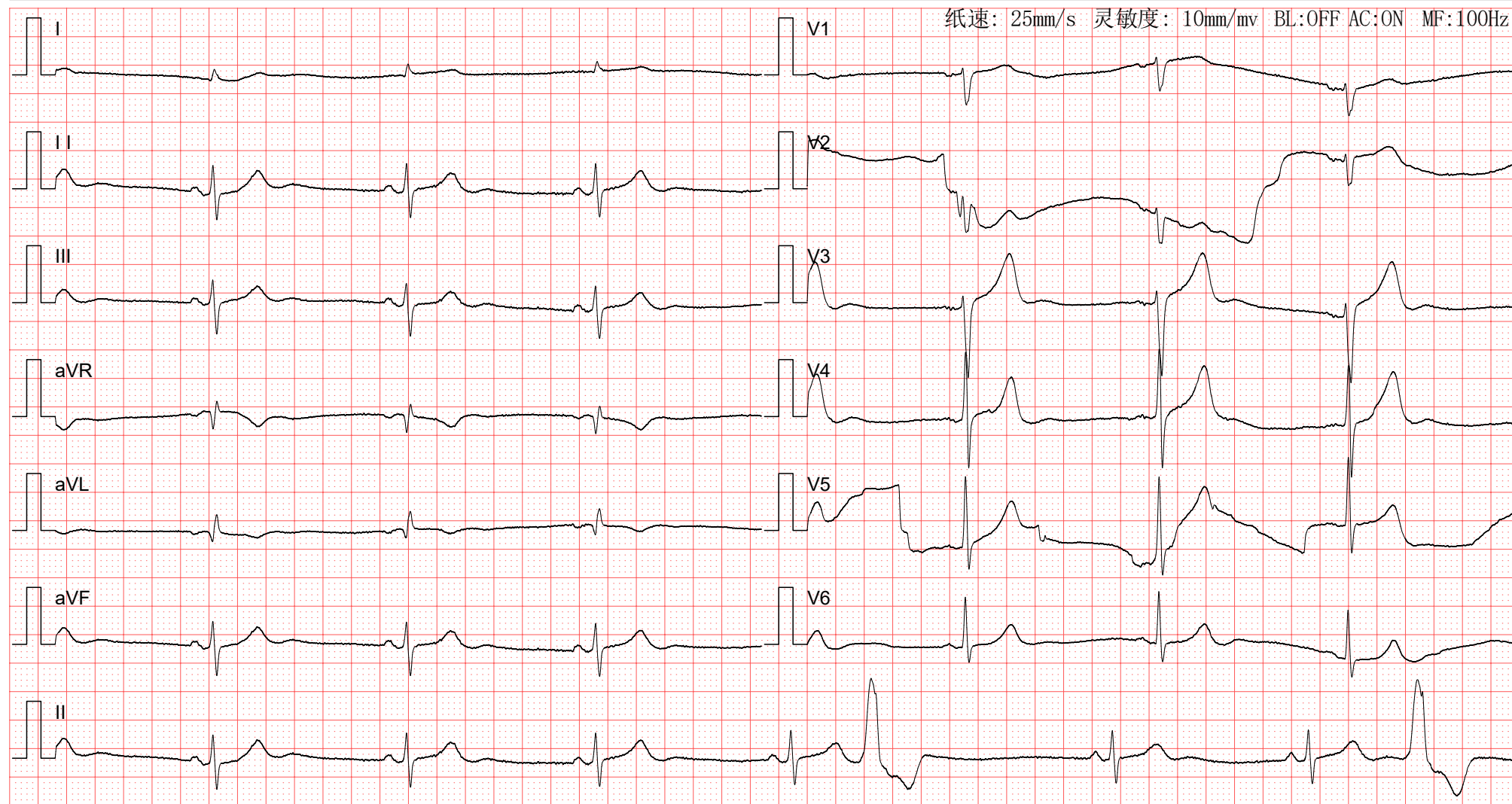

诊断提示:

- 1、窦性心动过缓
- 2、频发室性早搏

签名:钱锦