

华山心电图报告单

病区:体检中心

床号:

日期:2022-07-24

姓名:赵一凡

ID 号:TJ21469296

P:100ms

QT/QTc:388/416ms

心 率:70 bpm

性别:男

住院号:

QRS:100ms

QRS电轴:**+147°**

临床诊断:

年龄:27岁

P-R:148ms

RV5/SV1:0.59/0.46mV



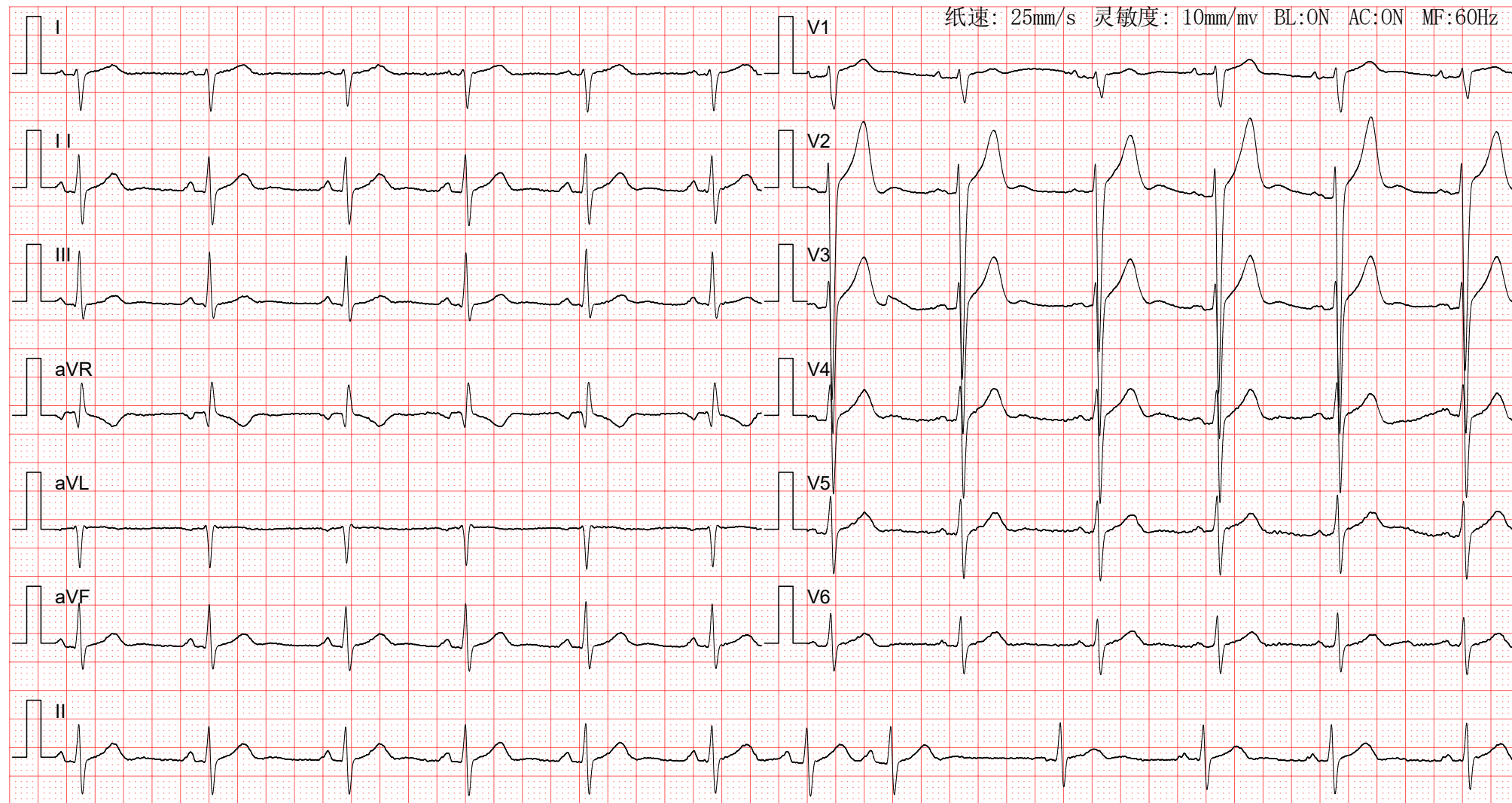

诊断提示:

- 1、窦性心律
- 2、频发房性早搏呈连发二次
- 3、QRS电轴右偏

签名:杨阳