

华山心电图报告单

病区:心内科

床号: 5

日期:2022-07-18

姓名:曹必成
性别:男
年龄:75岁

ID 号:91241080
住院号:21505467

P:/
QRS:156ms
P-R:/

QT/QTc:/
QRS电轴:-52°
RV5/SV1:0.02/1.57mV

心 率:60 bpm
临床诊断:慢性心功能不全急性加重、



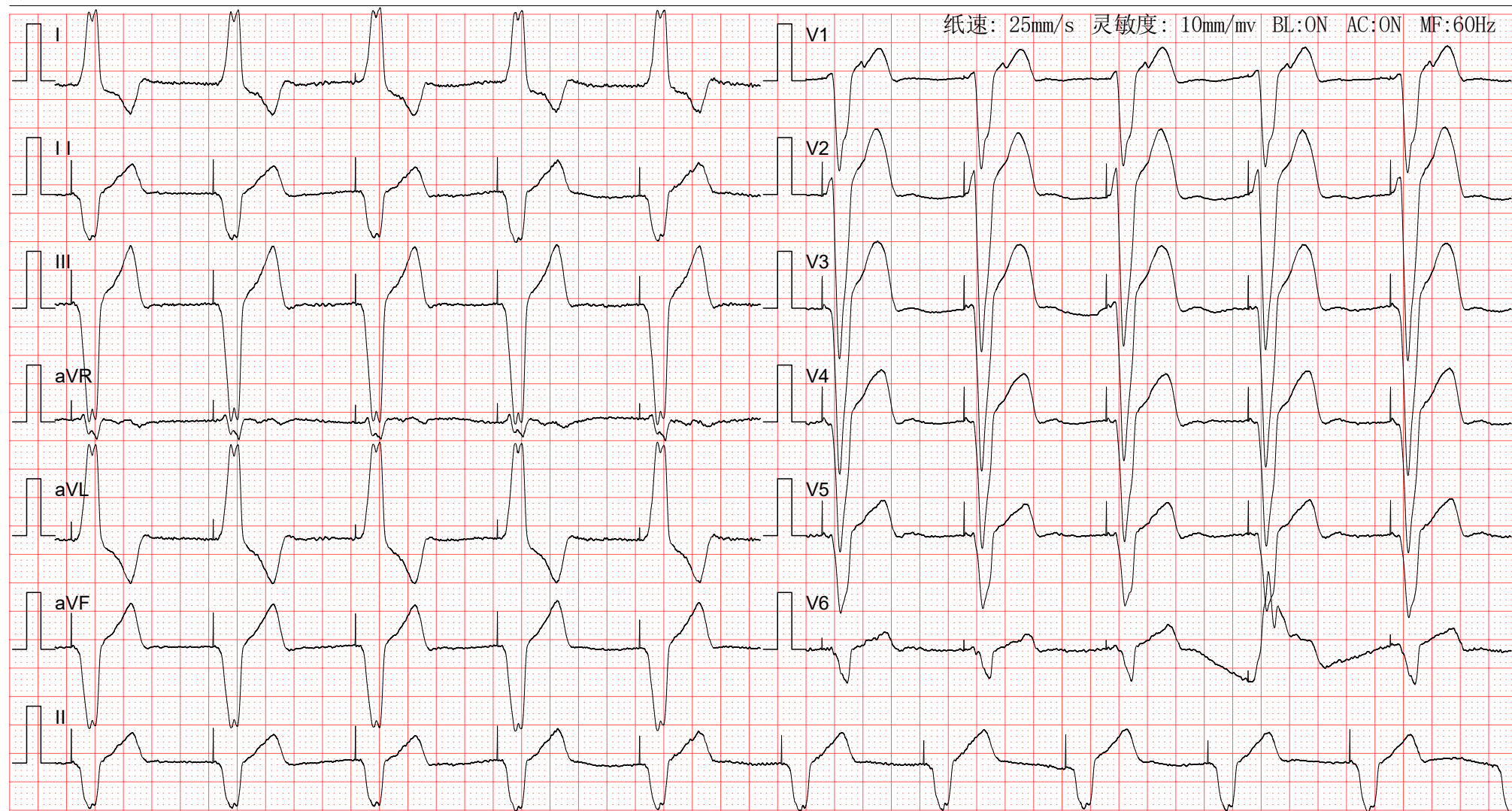

诊断提示:

- 1、心房颤动
- 2、VVI起搏器, 带动功能良好

签名:钱锦