

上海市华山医院体检中心心电图报告单

病区:体检中心

床号:

日期:2022-07-24 10:18:04

姓名:赵宇

ID 号:TJ21470061

P:94ms

QT/QTc:376/414ms

心 率:73 bpm

性别:男

住院号:

QRS:92ms

QRS电轴:+73°

临床诊断:

年龄:27岁

P-R:172ms

RV5/SV1:2.82/1.76mV



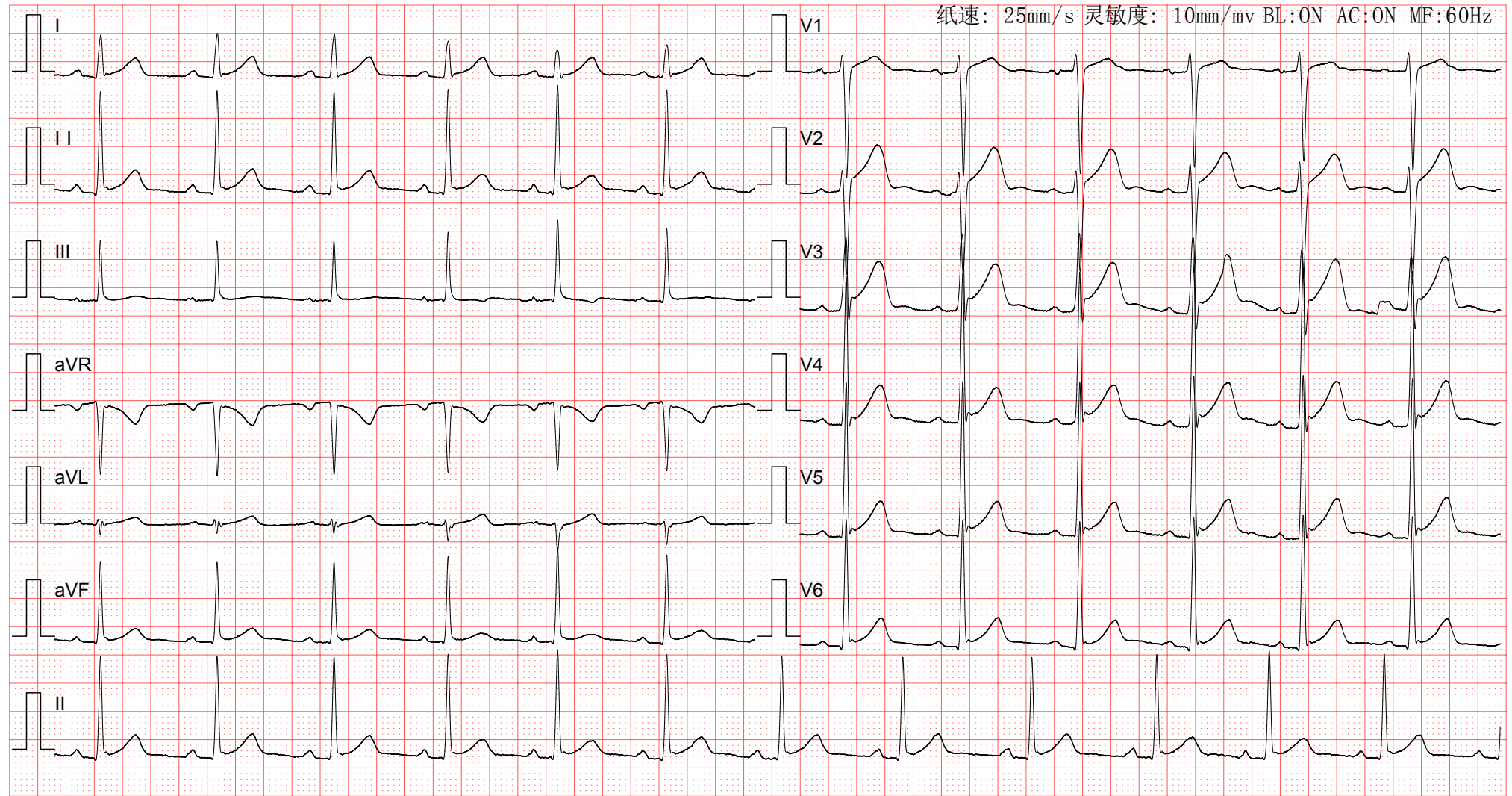

诊断提示:

- 1、窦性心律
- 2、左心室高电压 (RV5+SV1=46mm)

签名:朱凌